CIRUGÍA ESPAÑOLA

www.elsevier.es/cirugia



Video de mes

Repancreatectomía robótica en paciente con cirugía abdominal mayor previa, de futuro y de elección



Robotic repancreatectomy in a patient with previous major abdominal surgery, election and future

Ana Piqueras^{a,b,*}, Francisco Espín^{a,b}, Laura López-Vendrell^{a,b} y Esteban Cugat^{a,b}

^aHospital Germans Trias i Pujol, Barcelona, España

^bUniversitat Autònoma de Barcelona, Cerdanyola del Vallès, Barcelona, España

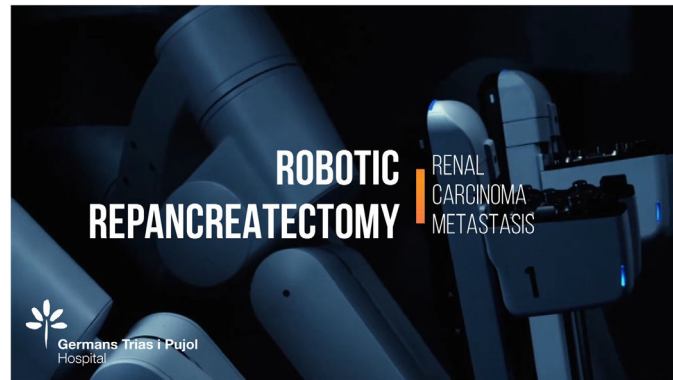

Figura 1

Paciente de 64 años con obesidad y antecedente de carcinoma renal de células claras con intervenciones previas de nefrectomía derecha (laparotomía) y posterior pancreatectomía distal con esplenectomía por metástasis (subcostal izquierda). Actualmente presenta nueva metástasis en el remanente del cuerpo pancreático (fig. 1).

Pese a las cirugías abdominales previas, se consideró el abordaje mínimamente invasivo (robótico) dado el beneficio de este, tanto en el postoperatorio inmediato (dolor) como en el tardío (infección de herida y eventración). No hubo

complicaciones ni intra ni postoperatorias. Concluimos que dicho abordaje aúna las ventajas de la cirugía mínimamente invasiva y las virtudes de la técnica robótica.

Anexo. Material adicional

Se puede consultar material adicional a este artículo en su versión electrónica disponible en [doi:10.1016/j.ciresp.2022.12.011](https://doi.org/10.1016/j.ciresp.2022.12.011).

* Autora para correspondencia.

Correo electrónico: anapiquerashinojo@gmail.com (A. Piqueras).

<https://doi.org/10.1016/j.ciresp.2022.12.011>

0009-739X/© 2023 AEC. Publicado por Elsevier España, S.L.U. Todos los derechos reservados.