CIRUGÍA ESPAÑOLA

www.elsevier.es/cirugia



La imagen del mes

Colecistitis aguda enfisematosa

Radiological emphysematous acute cholecystitis



Belén Conde Inarejos*, Alfonso Serrano García, José Antonio González Masiá
y Antonio Serafín Valero Liñán

Servicio de Cirugía General y del Aparato Digestivo, Complejo Hospitalario Universitario de Albacete, Albacete, España

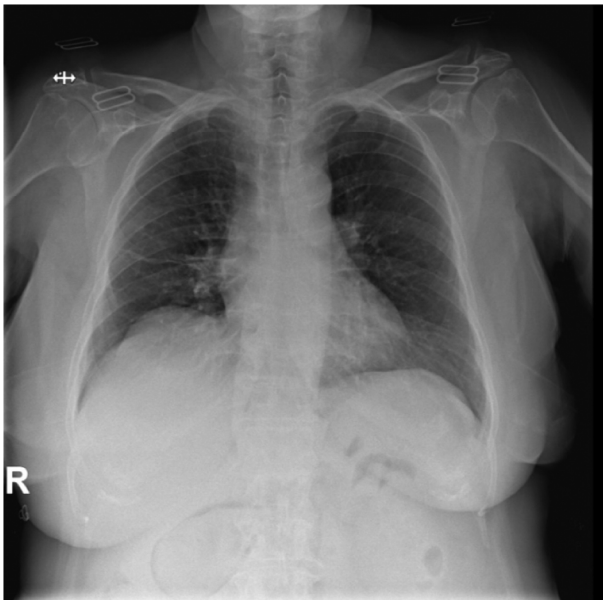

Figura 1 – Radiografía de tórax.



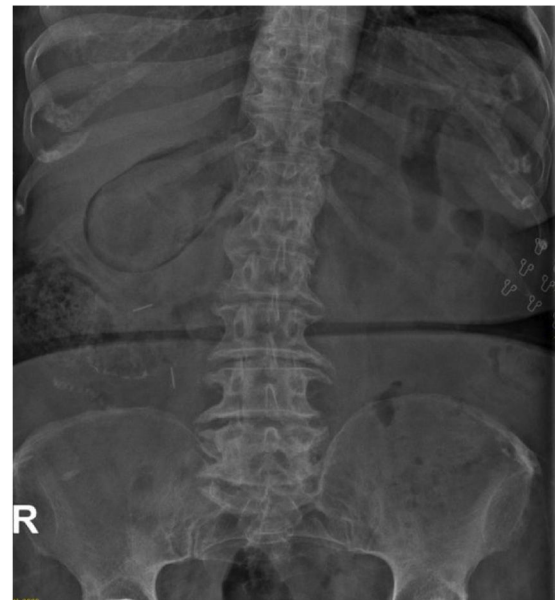

Figura 2 – Radiografía de abdomen.

Mujer de 69 años, AP: HTA, DM2 en tratamiento con insulina. Cáncer de colon derecho estadio IIA, hemicolectomía derecha (abordaje laparotomía media suprainfraumbilical) y quimioterapia adyuvante (2001). Acude a urgencias por dolor abdominal intenso en hipocondrio derecho y fiebre de 38,6 °C. Exploración física: regular estado general, TA 85/50 mmHg y Murphy positivo. Analítica: procalcitonina 9,15, PCR 476,7, leucocitos 28.290 (N 23.990). En RX tórax (fig. 1) y abdomen (fig. 2): vesícula distendida con gas perivesicular, sugestivo de colecistitis aguda enfisematosa. Ante cuadro de sepsis abdominal, decidimos intervención quirúrgica urgente, colecistectomía laparoscópica con hallazgo de colecistitis aguda enfisematosa con placas de gangrena.

Conflicto de intereses

Los autores declaran no tener ningún conflicto de intereses.

* Autor para correspondencia.

Correo electrónico: bciconde@gmail.com (B. Conde Inarejos).

<https://doi.org/10.1016/j.ciresp.2022.12.001>

0009-739X/© 2022 AEC. Publicado por Elsevier España, S.L.U. Todos los derechos reservados.