

La imagen del mes

Cuadro oclusivo por migración intraluminal de malla intraperitoneal



Bowel obstruction due to intraluminal migration of intraperitoneal mesh

Ruth López González^{a,*}, Marc Beisani Pellisé^b, Helena Gómez Facundo^a
y Jordi Castellví Valls^a

^a Servicio de Cirugía General y Digestiva, Hospital Sant Joan Despí Moises Broggi, Sant Joan Despí, Barcelona, España

^b Servicio de Cirugía General y Digestiva, Hospital del Mar, Barcelona, España

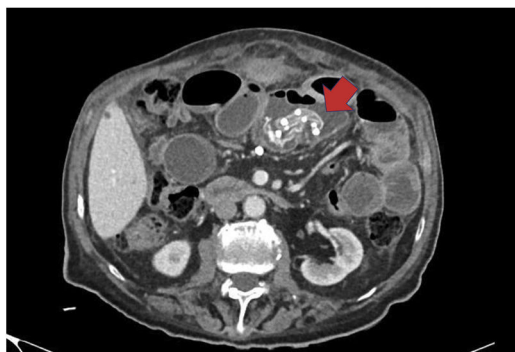

Figura 1

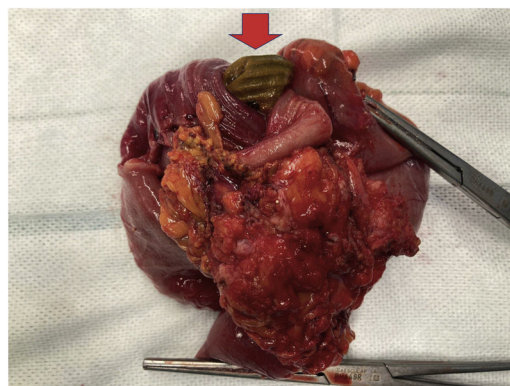

Figura 2

Paciente de 84 años con antecedente de hernioplastia epigástrica laparoscópica (2012); acude a urgencias en 2022 por un cuadro oclusivo compatible con cuerpo extraño intraluminal impactado en el yeyuno distal. En la tomografía computarizada (fig. 1) no se evidencia malla en la pared anterior, sí identificable en la TC del 2019.

Se indica laparotomía, realizando la resección de ovrillo de asas del yeyuno distal, sin evidenciar solución de continuidad, palpándose cuerpo extraño intraluminal.

Posteriormente realizamos apertura de la pieza identificando una malla localizada de forma intraluminal y condicionando el cuadro oclusivo al paciente (fig. 2).

* Autor para correspondencia.

Correo electrónico: ruth.lopezgonzalez@sanitatintegral.org (R. López González).

<https://doi.org/10.1016/j.ciresp.2022.10.025>

0009-739X/© 2022 AEC. Publicado por Elsevier España, S.L.U. Todos los derechos reservados.