



La imagen del mes

Hernia diafragmática tras neumonectomía izquierda intrapericárdica

Diaphragmatic hernia after left intrapericardial pneumonectomy

María Isabel Marín Herrero^{a,*}, María del Coral de la Vega Olías^a,
M. Alejandro Pérez Benítez^b y Vicente Vega Ruiz^a

^a Servicio de Cirugía General y del Aparato Digestivo, Hospital Universitario de Puerto Real, Puerto Real, Cádiz, España

^b Servicio de Radiodiagnóstico, Hospital Universitario de Puerto Real, Puerto Real, Cádiz, España

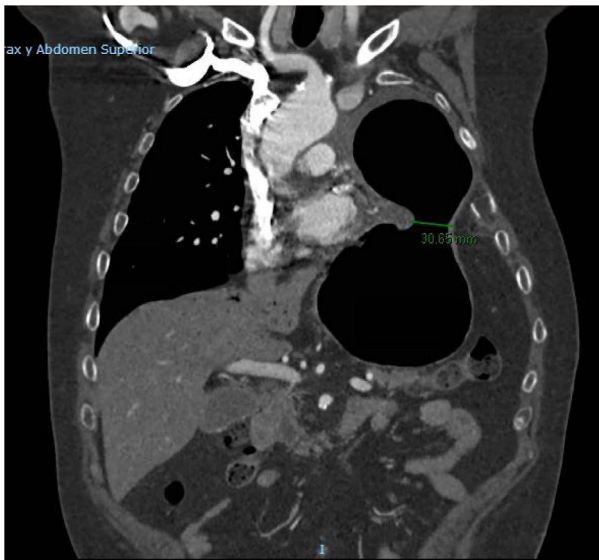

Figura 1

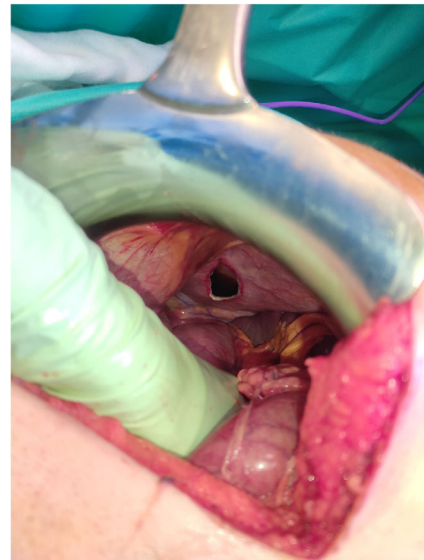

Figura 2

Un varón de 62 años, con antecedente de neumonectomía izquierda intrapericárdica 4 meses antes por carcinoma epidermoide, acudió a urgencias por vómitos incoercibles, dolor y distensión abdominal. Exploración: regular estado general, TA 90/40, FC 120 lpm, FR 24 rpm, saturación O₂ 95%, dolor en epigastrio e hipocondrio izquierdo. TAC: distensión de cámara gástrica, herniación diafragmática de cuerpo gástrico a hemitórax izquierdo, neumatosis gástrica y neumatosis portal (fig. 1). Laparotomía media supraumbilical, reducción herniaria evidenciando un eritema parietal secundario a anillo de constricción y orificio en par tendinosa de 5 cm (fig. 2). Se realizó herniorrafia con puntos entrecortados e invaginación con sutura continua. No presentó complicaciones postoperatorias.

* Autor para correspondencia.

Correo electrónico: mariauci@gmail.com (M.I. Marín Herrero).

<https://doi.org/10.1016/j.ciresp.2022.10.010>

0009-739X/© 2022 AEC. Publicado por Elsevier España, S.L.U. Todos los derechos reservados.