



La imagen del mes

Linfangioma quístico intestinal: un reto diagnóstico en adultos

Intestinal cystic lymphangioma: A diagnostic challenge in adults

Jeison Carrillo Peña *, Víctor Domínguez Prieto, Ismael Guijo Castellano y María Dolores Herreros Marcos

Servicio de Cirugía General y del Aparato Digestivo, Hospital Universitario Fundación Jiménez Díaz, Madrid, España



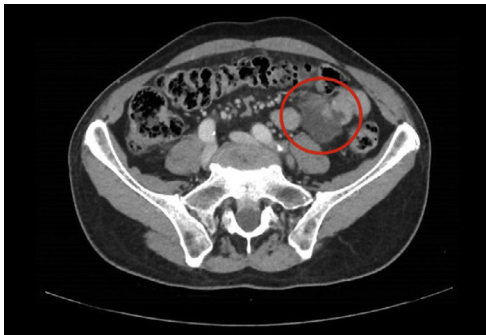

Figura 1

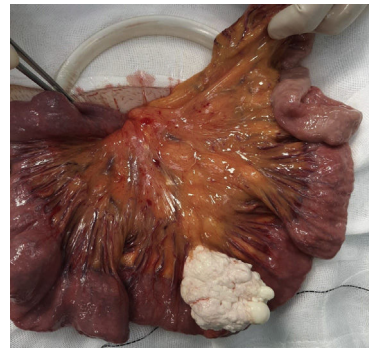

Figura 2

Varón de 71 años con antecedente de leucemia linfocítica. En una tomografía computarizada control, se evidenció una lesión de 30 x 35 mm dependiente de un asa de intestino delgado (fig. 1) sospechosa de tumor del estroma gastrointestinal (GIST).

Se indicó laparoscopia exploradora donde se observó una lesión blanquecina de aspecto quístico, esponjosa, en borde mesentérico de yeyuno con adenopatías mesentéricas (fig. 2). Se realizó resección intestinal del segmento afecto. La histopatología de la pieza fue compatible con linfangioma intestinal, un tumor benigno infrecuente en adultos, principalmente descrito en cabeza y cuello durante la edad infantil.

Financiación

Este trabajo no ha recibido ningún tipo de financiación.

Conflicto de intereses

Los autores declaran no tener ningún conflicto de intereses.

* Autor para correspondencia.

Correo electrónico: jeison.carrillo@quironsalud.es (J. Carrillo Peña).

<https://doi.org/10.1016/j.ciresp.2022.09.006>

0009-739X/© 2022 AEC. Publicado por Elsevier España, S.L.U. Todos los derechos reservados.