CIRUGÍA ESPAÑOLA

www.elsevier.es/cirugia



Video del mes

Reparación esfinteriana en hospital con recursos limitados. Traumatismo con lesión perineal extensa

Sphincter repair in a hospital with limited resources. Trauma with extensive perineal injury

Arturo García Pavía^{a,b,*}, Akana Ngatia Alex^a y Fernando de la Portilla de Juan^c

^aHospital Dominicano San Martín de Porres, Yaundé, Camerún

^bHospital Universitario Puerta de Hierro Majadahonda, Madrid, España

^cHospital Universitario Virgen del Rocío, Sevilla, España



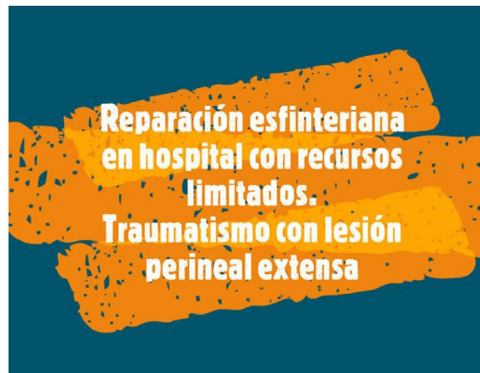

El video presentado fue galardonado con el primer premio del Concurso Videoforum Asociación Madrileña de Cirujanos 2021 Premio Medtronic.

La lesión del esfínter anal traumática es un desafío terapéutico. Se ilustra una reparación compleja en un entorno con medios limitados^{1,2}.

Mujer de 17 años que sufre accidente con gran traumatismo perineal. Llega a nuestro centro siete días tras accidente. Importante cuadro séptico con incontinencia completa.

Presenta gran lesión del cuerpo perineal, esfínteres y pared rectal. Pared vaginal íntegra.

Se planifica reconstrucción esfinteriana y colostomía asociada. En el postoperatorio se aprecia una dehiscencia progresiva de las suturas, lo que motiva una revisión quirúrgica con nueva reparación de esfínteres.

Evolución lenta pero favorable de la cicatrización y resultado definitivo satisfactorio a los tres meses.

Financiación

Este trabajo no ha recibido ningún tipo de financiación.

* Autor para correspondencia.

Correo electrónico: artpavia@gmail.com (A. García Pavía).

<https://doi.org/10.1016/j.ciresp.2022.09.005>

0009-739X/© 2022 AEC. Publicado por Elsevier España, S.L.U. Todos los derechos reservados.

Conflicto de intereses

Los autores declaran no tener ningún conflicto de intereses.

Anexo. Material adicional

Se puede consultar material adicional a este artículo en su versión electrónica disponible en [doi:10.1016/j.ciresp.2022.09.005](https://doi.org/10.1016/j.ciresp.2022.09.005).

BIBLIOGRAFÍA

1. Chase S, Mittal R, Jesudason MR, Nayak S, Perakath B. Anal sphincter repair for fecal incontinence: experience from a tertiary care centre. *Indian J Gastroenterol*. 2010;29:162-5. <http://dx.doi.org/10.1007/s12664-010-0037-9>.
2. Emile SH, Youssef M, Elfeki H, Thabet W, Elgendy H, Omar W, et al. Effect of age, patient's sex, and type of trauma on the correlation between size of sphincter defect and anal pressures in posttraumatic fecal incontinence. *Surgery*. 2016;160:1318-25. <http://dx.doi.org/10.1016/j.surg.2016.05.020>.