CIRUGÍA ESPAÑOLA

www.elsevier.es/cirugia



La imagen del mes

Hemorragia digestiva baja por divertículos yeyunales

Lower gastrointestinal bleeding due to jejunal diverticula



María Pardo Ortiz *, Pedro Fernández Balaguer y Antonio Adolfo Nieto Soler

Servicio de Cirugía General y del Aparato Digestivo, Hospital de Mérida, Mérida, Badajoz, España

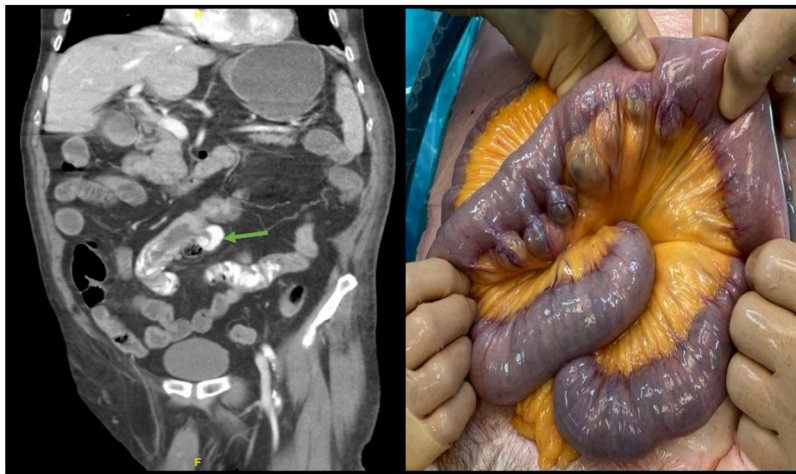

Figura 1

Paciente de 91 años ingresado por rectorragia a estudio sin identificarse origen ni en gastroscopia ni en colonoscopia. Durante un episodio de rectorragia se realiza angio-TAC que identifica extravasación de contraste a nivel de divertículos en intestino delgado (fig. 1).

Debido a sangrado activo con repercusión hemodinámica se realiza cirugía urgente, identificándose un segmento de unos 25 cm de yeyuno proximal con varios divertículos con contenido hemático, realizándose resección y anastomosis primaria con buena evolución posterior, siendo dado de alta al cuarto día postoperatorio.

Los divertículos yeyunales son una patología poco frecuente, presentando una prevalencia aproximada del 1-2%, pudiendo ser causa de hemorragia digestiva.

* Autor para correspondencia.

Correo electrónico: maria.pardo.ortiz@gmail.com (M. Pardo Ortiz).

<https://doi.org/10.1016/j.ciresp.2022.06.016>

0009-739X/© 2022 AEC. Publicado por Elsevier España, S.L.U. Todos los derechos reservados.