



CIRUGÍA ESPAÑOLA

www.elsevier.es/cirugia



La imagen del mes

Apendicitis aguda por cuerpo extraño

Acute foreign body appendicitis



Marina Vila Tura^{a,*}, Marcos David Perdomo Valles^a, Pere Clos Ferrero^a
y Teresa Ferré Forcadell^b

^a Cirugía General y Digestiva, Hospital de Mataró, Mataró, España

^b Anestesiología, Hospital de Mataró, Mataró, España



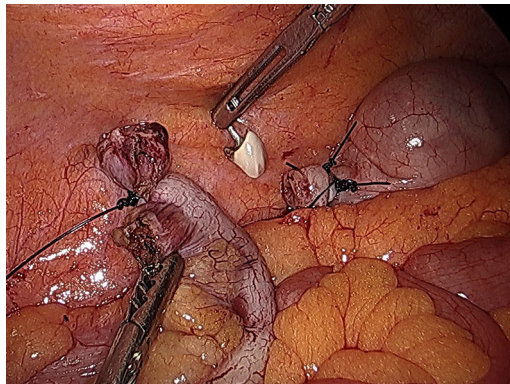

La apendicitis aguda por cuerpo extraño es una entidad excepcional cuya causa es la obstrucción de la luz apendicular por un objeto ajeno al tubo digestivo. Presentamos el caso de un varón de 41 años intervenido por diagnóstico de apendicitis aguda tras consultar por una clínica típica de 48 horas de evolución. La cirugía evidenció una apendicitis aguda flemonosa y la sección de la base apendicular manifestó la ocupación de la luz de la misma por una prótesis dental. Reinterrogando al paciente *a posteriori*, refirió la ingesta accidental de dicho implante cuatro días antes del inicio de los síntomas.

* Autor para correspondencia.

Correo electrónico: mvilatura@gmail.com (M. Vila Tura).

<https://doi.org/10.1016/j.ciresp.2022.02.018>

0009-739X/© 2022 AEC. Publicado por Elsevier España, S.L.U. Todos los derechos reservados.