CIRUGÍA ESPAÑOLA

www.elsevier.es/cirugia



La imagen del mes

Neumatosis intestinal, urgencia quirúrgica

Pneumatosis intestinalis, a surgical emergency



Saioa Ercoreca Tejada^{*}, Cristina Plata Illescas, Natalia Zambudio Carroll
y Jesús María Villar del Moral

Servicio de Cirugía General y del Aparato Digestivo, Hospital Virgen de las Nieves, Granada, España

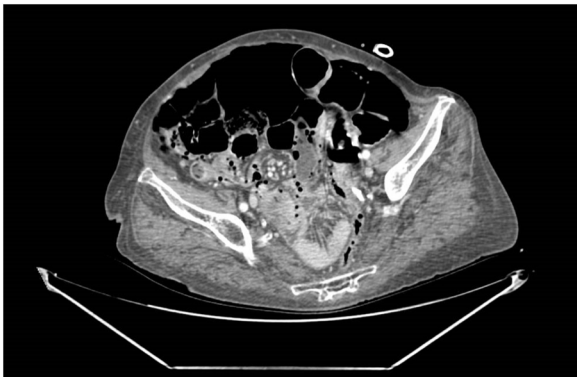

Figura 1 – TC abdominal, neumoperitoneo y neumatosis intestinal.



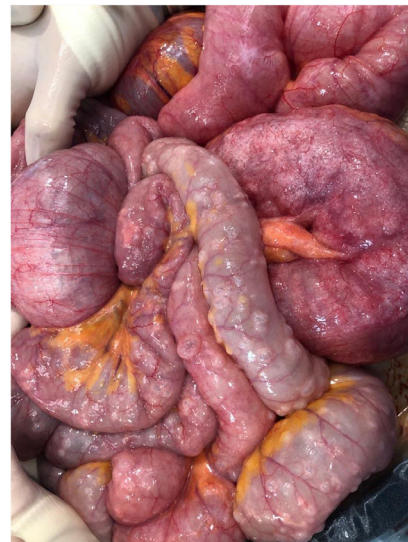

Figura 2 – Asas intestinales con abundante neumatosis en pared.

Mujer, 77 años, con antecedente quirúrgico por obstrucción intestinal por brida que acudió a urgencias por dolor abdominal progresivo y estreñimiento de 24 h de evolución. En la tomografía computarizada abdominal presentó neumoperitoneo considerable, con líquido sugerente de perforación con peritonitis generalizada y neumatosis en colon descendente e intestino delgado, sin signos de isquemia intestinal (*fig. 1*), que se resecó (*fig. 2*). Se revisó todo el paquete intestinal sin encontrar solución de continuidad ni signos de isquemia. Postoperatorio sin complicaciones.

Diagnóstico: obstrucción intestinal con neumatosis.

^{*} Autor para correspondencia.

Correo electrónico: saioa_erkoreka@hotmail.com (S. Ercoreca Tejada).

<https://doi.org/10.1016/j.ciresp.2021.04.005>

0009-739X/© 2021 AEC. Publicado por Elsevier España, S.L.U. Todos los derechos reservados.