



La imagen del mes

Hallazgo incidental de un tumor del estroma gastrointestinal en una hernia inguinal complicada

Incidental finding of a gastrointestinal stromal tumor in a complicated inguinal hernia

Cristian Agustín Angeramo*, Francisco Laxague, Julieta Andrea Giacone Aguiar y Pablo Capitanich

Servicio de Cirugía General, Hospital Alemán de Buenos Aires, Buenos Aires, Argentina

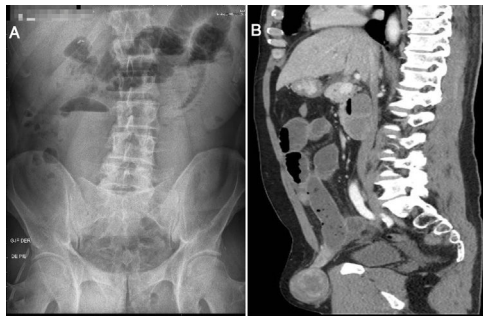

Figura 1

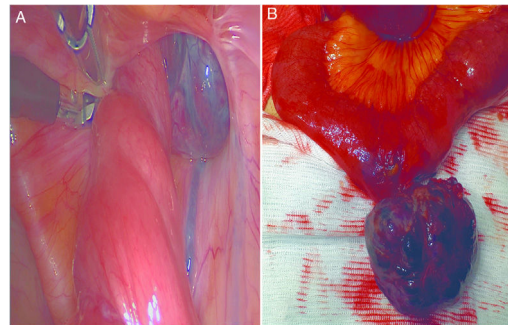

Figura 2

Caso clínico

Varón de 59 años que consultó por síntomas de oclusión intestinal. El examen físico evidenció una hernia inguinal derecha irreductible y dolorosa a la palpación. En la radiografía de abdomen de pie se observó dilatación de asas intestinales (fig. 1A). La tomografía computarizada mostró una hernia inguinoescrotal directa derecha (fig. 1B). Se indicó laparoscopia exploradora observándose una tumoración asociada al asa intestinal herniada (fig. 2A). Se realizó la plástica inguinal por laparoscopia y una enterectomía del segmento intestinal asociado al tumor a través de una mini-laparotomía mediana (fig. 2B). Cursó postoperatorio sin complicaciones. Se otorgó el alta hospitalaria al cuarto día del postoperatorio. La anatomía patológica informó: tumor del estroma gastrointestinal (GIST).

* Autor para correspondencia.

Correo electrónico: cangeramo@hospitalaleman.com (C.A. Angeramo).

<https://doi.org/10.1016/j.ciresp.2020.09.015>

0009-739X/© 2020 AEC. Publicado por Elsevier España, S.L.U. Todos los derechos reservados.