



La imagen del mes

Hernia diafrágmatica gigante encarcerada postesofagectomía (McKeown) con dilatación severa de la gastroplastía

Giant incarcerated diaphragmatic hernia post-esophagectomy (McKeown) with severe dilatation of gastric esophagoplasty

José Antonio Casimiro Pérez*, Carlos Fernández Quesada, Laura Jiménez Díaz y María Asunción Acosta Mérida

Servicio de Cirugía General y del Aparato Digestivo, Hospital Universitario de Gran Canaria Doctor Negrín, Las Palmas de Gran Canaria, Las Palmas, España

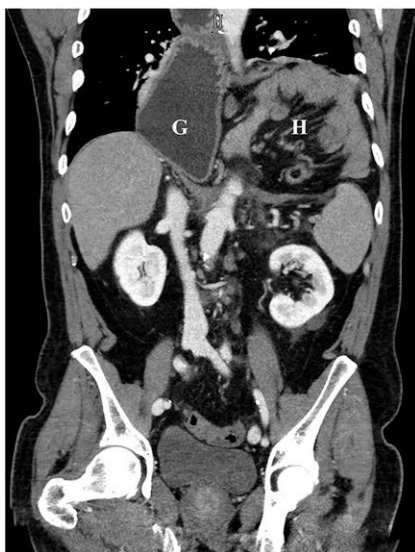

Figura 1

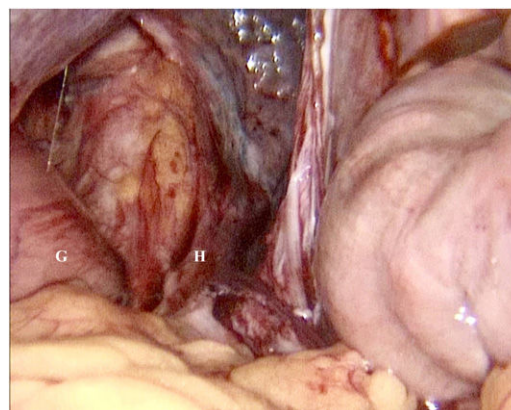

Figura 2

Varón de 58 años con antecedentes de esofagectomía laparoscópica triple-abordaje (McKeown) por adenocarcinoma esofágico distal ypT3N1M0, que refiere epigastralgia intensa de 24 h asociado con vómitos y disnea. La TC de tórax-abdomen (fig. 1) objetiva hernia diafrágmatica izquierda de 7,5 cm de diámetro que contiene epiplón, asas intestinales y colon transverso (H), condicionando una distensión marcada de la gastroplastía (G). Se indica cirugía urgente vía laparoscópica (fig. 2), realizándose reducción herniaria (250 cm de intestino delgado, colon transverso y antro gástrico) y cierre de pilares con puntos sueltos de ETHIBOND EXCEL[®] acolchados con teflón y gastropexia. Buena evolución postoperatoria sin complicaciones. Alta hospitalaria al 5.º día.

* Autor para correspondencia.

Correo electrónico: Casimiro.ja@gmail.com (J.A. Casimiro Pérez).

<https://doi.org/10.1016/j.ciresp.2019.02.010>

0009-739X/© 2019 AEC. Publicado por Elsevier España, S.L.U. Todos los derechos reservados.