



La imagen del mes

Gigantomastia extrema

Extreme gigantomastia

Ana Calvache González*, Beatriz Vidal Herrador, Mariana Loreto Brand y Finta Abella Otero

Unidad de Mama, Servicio de Cirugía General, Complejo Hospitalario Universitario de Santiago de Compostela, Santiago de Compostela, La Coruña, España



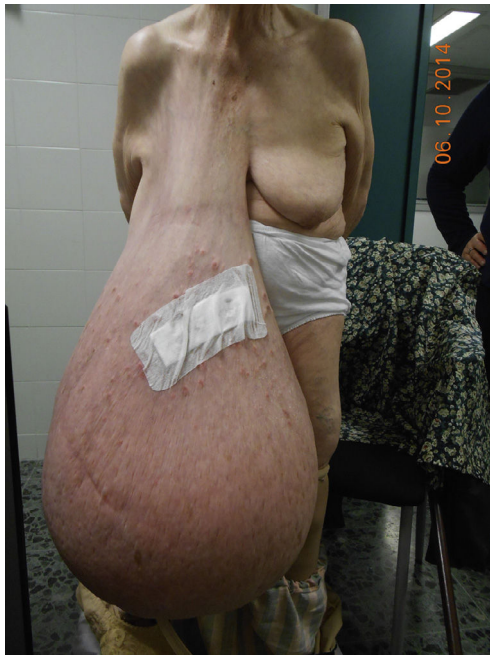

Figura 1



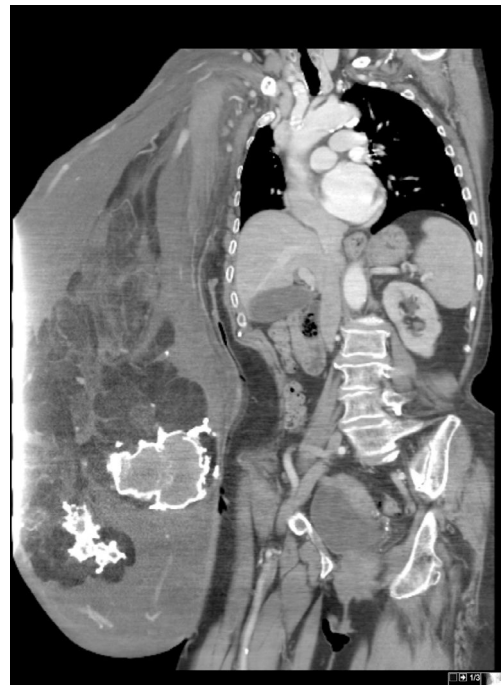

Figura 2

Mujer de 84 años, sin antecedentes de interés, con crecimiento progresivo de la mama derecha desde hace 40 años. Presenta una mama de 20 kg (fig. 1), que le provoca ocasionalmente mareo y disnea en bipedestación. TAC toracoabdominal (fig. 2): mama gigante con severo edema cutáneo, vasos de gran calibre y calcificaciones groseras centrales (liponecrosis). Sin signos que sugieran neoplasia maligna ni otros hallazgos patológicos.

Diagnóstico anatomopatológico tras mastectomía derecha: múltiples focos de carcinoma ductal infiltrante, grado I, luminal A, localizados en dermis y tejido mamario subyacente, con ulceración epidérmica e infiltración del complejo areola-pezones. Libre de enfermedad 3 años.

* Autor para correspondencia.

Correo electrónico: acalvache@telefonica.net (A. Calvache González).

<https://doi.org/10.1016/j.ciresp.2017.09.018>

0009-739X/© 2017 AEC. Publicado por Elsevier España, S.L.U. Todos los derechos reservados.