



La imagen del mes

Apendicitis aguda producida por migración de endoprótesis biliar



Acute appendicitis caused by a migrated biliary endoprosthesis

Néstor Taboada-Mostajo*, Eduardo Rubio-González,
Julia Bernal-Tirapo y Virginia García-Gutierrez

Servicio de Cirugía General y del Aparato Digestivo, Hospital Universitario 12 de Octubre, Madrid, España



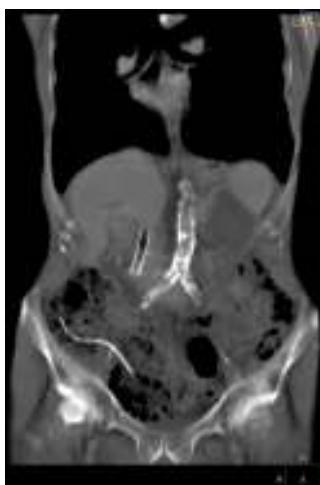

Figura 1



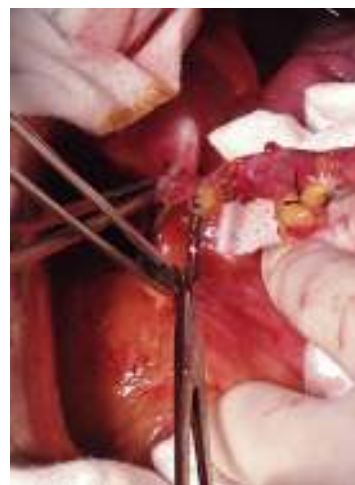

Figura 2

Varón de 63 años con antecedentes de pancreatitis crónica tóxica con distrofia quística duodenal, que requirió colocación de endoprótesis biliar metálica y sucesiva repermeabilización de la misma con prótesis plástica. Acude a urgencias 11 meses después por cuadro de dolor abdominal difuso y fiebre de 2 días de evolución. En la analítica destaca elevación de reactantes de fase aguda. Se realiza TC abdominal que describe prótesis biliar plástica localizada en apéndice cecal y signos de apendicitis aguda (fig. 1). Se procede a realizar apendicectomía por laparotomía (fig. 2) con confirmación de los hallazgos radiológicos.

Conflicto de intereses

Los autores declaran no tener ningún conflicto de intereses.

* Autor para correspondencia.

Correo electrónico: ntaboadam@hotmail.com (N. Taboada-Mostajo).

<http://dx.doi.org/10.1016/j.ciresp.2015.06.006>

0009-739X/© 2015 AEC. Publicado por Elsevier España, S.L.U. Todos los derechos reservados.