



## La imagen del mes

## Cuerpo extraño apendicular

## Appendicular foreign body



Beatriz Moreno Flores<sup>\*</sup>, Antonio Serafín Valero Liñán, José Antonio González Masiá y Pascual González Masegosa

Servicio de Cirugía General y del Aparato Digestivo, Hospital General Universitario de Albacete, Albacete, España



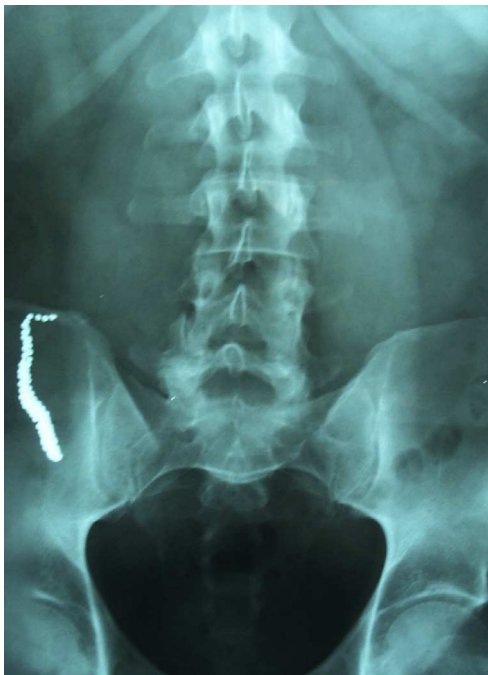

Figura 1



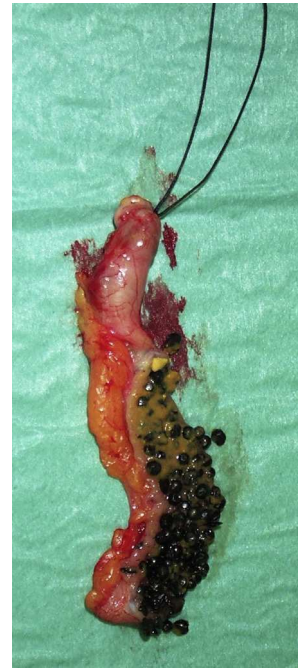

Figura 2

Varón de 52 años, cazador, que acudió a urgencias por dolor abdominal de 24 h de evolución, febrícula y náuseas. La exploración abdominal mostraba dolor y defensa en fosa ilíaca derecha. La radiografía anteroposterior de abdomen (fig. 1) reveló la presencia de múltiples imágenes radiopacas redondeadas de pequeño tamaño y distribución en cadena, localizadas en flanco-fosa ilíaca derecha.

El paciente fue intervenido de forma urgente mediante incisión de McBurney, hallándose un apéndice ileocecal con paredes engrosadas, con cuerpos extraños en su interior. Se realizó apendicectomía. La anatomía patológica confirmó el diagnóstico de apendicitis aguda con presencia de múltiples perdivertigos en la luz apendicular (fig. 2).

<sup>\*</sup> Autor para correspondencia.

Correo electrónico: [beamoreno7@hotmail.com](mailto:beamoreno7@hotmail.com) (B. Moreno Flores).

<http://dx.doi.org/10.1016/j.ciresp.2015.04.014>

0009-739X/© 2015 AEC. Publicado por Elsevier España, S.L.U. Todos los derechos reservados.