



La imagen del mes

Tumor de Franz gigante

Giant Franz tumour



Silvia Carbonell*, Javier Espinosa, Vanesa Maturana y José Antonio Barreras

Servicio de Cirugía, Hospital General Universitario Virgen de la Salud de Elda, Elda, Alicante, España



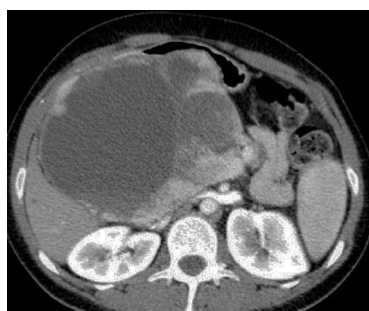

Figura 1



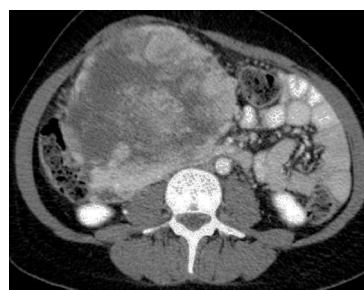

Figura 2



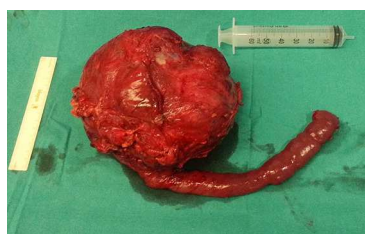

Figura 3

Mujer de 32 años, VHB, consulta por masa abdominal en HCD de meses de evolución, astenia, anorexia y vómitos en las últimas 48 h. Exploración: masa palpable ocupando todo el hemiabdomen derecho. Analítica: 11.200 l, Hb; 13 g/dl; amilasa 152 UI/l, GOT 17 UI/l; GPT 25 UI/l, BT normal, marcadores tumorales normales. TAC: gran tumoración sólido-quística de cabeza pancreática de 16 × 11 × 15 cm que desplaza periféricamente y comprime antro gástrico, vesícula y duodeno, colapsa vena cava inferior y comprime vena renal derecha (figs. 1 y 2). Tras completar estudio se resecó la masa en bloque con DPC (fig. 3). El estudio histológico confirmó tumor de Franz (Hamoudi).

Conflicto de intereses

No existe conflicto de intereses de los autores.

* Autor para correspondencia.

Correo electrónico: sayasilv@hotmail.com (S. Carbonell).

<http://dx.doi.org/10.1016/j.ciresp.2014.12.013>

0009-739X/© 2014 AEC. Publicado por Elsevier España, S.L.U. Todos los derechos reservados.