



La imagen del mes

Insuficiencia respiratoria secundaria a un bocio endotorácico gigante

Respiratory failure due to a gigantic endothoracic goiter



Javier Ismael Roldán Villavicencio*, Aitor Quintana de la Basarrate,
Gloria Martínez Fernández y Ainhoa Arana González

Unidad de Cirugía Endocrina, Servicio de Cirugía General, Hospital Universitario Cruces, Barakaldo, Bizkaia, España



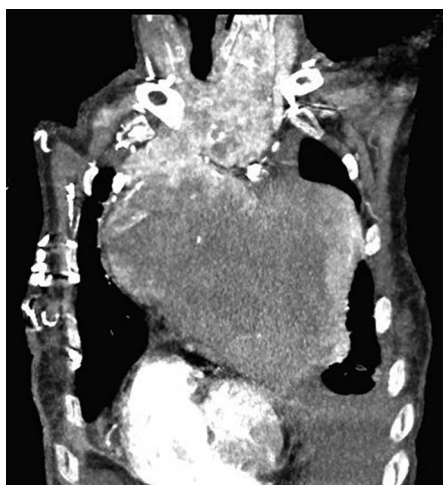

Figura 1

Mujer de 87 años que acudió a urgencias con disnea en reposo y dificultad respiratoria progresiva desde hacía 48 h. Taquipnea, cianosis mucocutánea y SatO_2 69%. La tomografía computarizada torácica evidenció un bocio endotorácico gigante con extensión a mediastino anterior, desplazamiento del mismo hacia el lado derecho y atelectasias del lóbulo medio e inferior izquierdo (fig. 1). El tratamiento quirúrgico fue desestimado por la edad, comorbilidades y estado funcional. La paciente falleció a las 72 h del ingreso.

* Autor para correspondencia.

Correo electrónico: javimdc@yahoo.es, javimdc@icloud.com (J.I. Roldán Villavicencio).

<http://dx.doi.org/10.1016/j.ciresp.2014.11.001>

0009-739X/© 2014 AEC. Publicado por Elsevier España, S.L.U. Todos los derechos reservados.