

La imagen del mes

Pneumomediastino y enfisema subcutáneo cervical por diverticulitis aguda perforada colónica



Pneumomediastinum and cervical subcutaneous emphysema caused by a perforated acute colonic diverticulitis

Aingeru Sarriugarte Lasarte*, Héctor Marín Ortega, Mikel Prieto Calvo y José Félix Fernández del Val

Cirugía General y del Aparato Digestivo, Hospital Universitario de Cruces, Barakaldo, Vizcaya, España



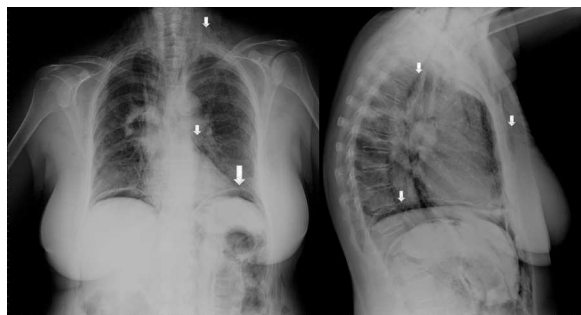

Figura 1

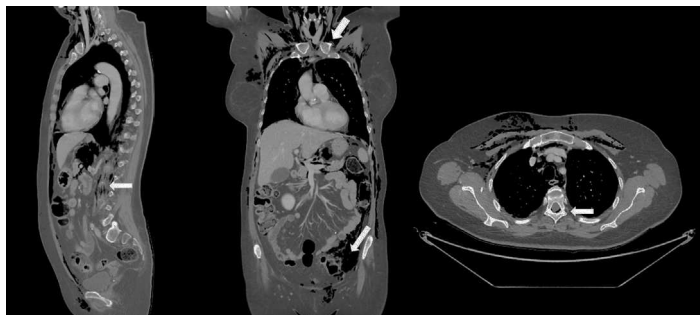

Figura 2

Mujer de 58 años con carcinoma epidermoide de pulmón estadio IV, que consultó por voz bitonal y edema cervical. A la exploración presentó importante enfisema subcutáneo cervical y torácico y dolor en fosa ilíaca izquierda, sin peritonismo. Se realizó placa de tórax (fig. 1) y TAC (fig. 2), donde se evidenció engrosamiento de colon sigmoideo asociado a divertículos, con neumoperitoneo, retroneumoperitoneo, neumomediastino, burbujas aéreas en espacio epidural dorsal y marcado enfisema subcutáneo cervical, en paredes torácica y abdominal, compatible con diverticulitis aguda perforada. Fue tratada mediante antibioterapia empírica con adecuada evolución, siendo dada de alta el 6.º día de ingreso.

* Autor para correspondencia.

Correo electrónico: aingeru.sarriugartelasarte@osakidetza.net (A. Sarriugarte Lasarte).

<http://dx.doi.org/10.1016/j.ciresp.2014.03.011>

0009-739X/© 2014 AEC. Publicado por Elsevier España, S.L.U. Todos los derechos reservados.