

La imagen del mes

Pancreatitis aguda enfisematosa**Emphysematous pancreatitis**

Elena Romera Barba *, Nuria Torregrosa Pérez, José Antonio García Marcilla
y José Luis Vázquez Rojas

Servicio de Cirugía General y del Aparato Digestivo, Hospital General Universitario Santa Lucía, Cartagena, España



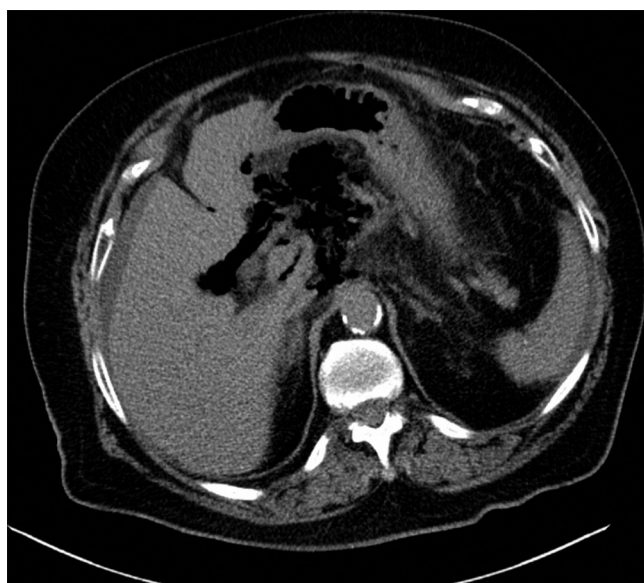

Figura 1



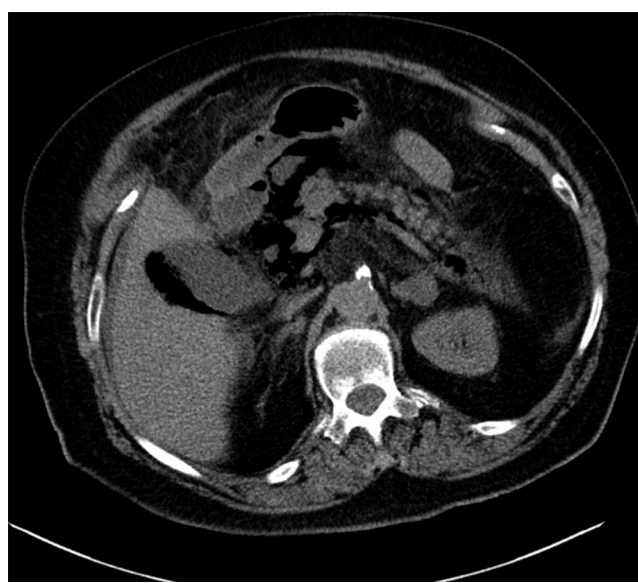

Figura 2

Mujer de 82 años que consultó en urgencias por dolor abdominal de inicio súbito en epigastrio. En la exploración presentaba tendencia a la hipotensión y oligoanuria. El abdomen estaba distendido, doloroso a la palpación de forma difusa, con defensa y signos de irritación peritoneal. La analítica presentaba leucocitosis y amilasemia 681. Se realizó TC, hallando neumoperitoneo localizado en raíz de mesenterio con extensión al ligamento gastrohepático, perivesicular y retroperitoneo (figs. 1 y 2). Se decidió cirugía urgente, objetivándose líquido libre serohemorrágico, esteatonecrosis difusa y páncreas desestructurado, sin evidenciar perforación visceral. Se realizó colecistectomía y se dejó drenaje en celda pancreática. La paciente desarrolló fallo multiorgánico refractario, falleciendo a las 48 h del ingreso.

* Autor para correspondencia.

Correo electrónico: percentila@hotmail.com (E. Romera Barba).

0009-739X/\$ – see front matter © 2013 AEC. Publicado por Elsevier España, S.L. Todos los derechos reservados.

<http://dx.doi.org/10.1016/j.ciresp.2013.03.002>