



## La imagen del mes

**Nódulo mamario por empiema necessitatis****Breast nodule due to empyema necessitatis**

**Vicent Primo Romaguera \***, Camilo Rueda Alcárcel, Alicia Chiralt Carrera  
y Juan Solá Carrascosa

Servicio de Cirugía general, Hospital Arnau de Vilanova, Valencia, España



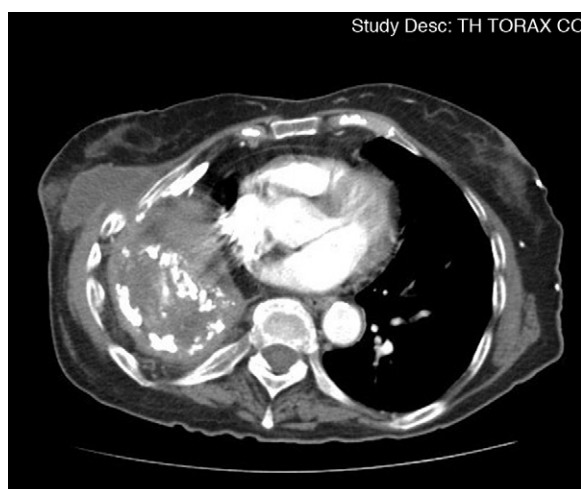

**Figura 1**

Mujer de 80 años, con antecedentes de neumonectomía derecha por infección tuberculosa hace 40 años, que presenta tumoración mamaria derecha de 3 meses de evolución. A la exploración presenta un nódulo de 4 cm en la línea intercuadrántica externa, doloroso al tacto y adherido a los planos profundos. La [figura 1](#) muestra una colección en el parénquima mamario, que comunica a través de la pared torácica con la cavidad pleural derecha. Con el diagnóstico de empiema necessitatis, se deriva a la paciente al servicio de cirugía torácica, donde se realiza una toracostomía de drenaje. Los cultivos mostraron flora oportunista.

Diagnóstico: Nódulo mamario por empiema necessitatis.

\* Autor para correspondencia.

Correo electrónico: [sentopr@gmail.com](mailto:sentopr@gmail.com) (V. Primo Romaguera).

0009-739X/\$ – see front matter © 2012 AEC. Publicado por Elsevier España, S.L. Todos los derechos reservados.

<http://dx.doi.org/10.1016/j.ciresp.2012.02.025>