

La imagen del mes

Dos nódulos pulmonares fantasma

Two ghost lung nodules

José Ramón Jarabo Sarceda *, Elena Fernández Martín, Francisca Caballero Gómez
y Florentino Hernando Trancho

Servicio de Cirugía General II y Cirugía Torácica, Hospital Clínico San Carlos, Madrid, España



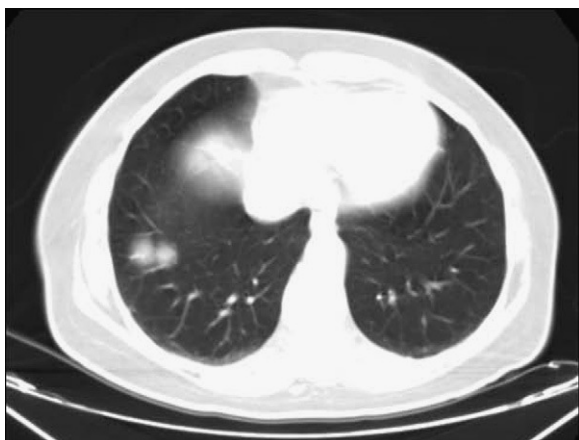

Figura 1

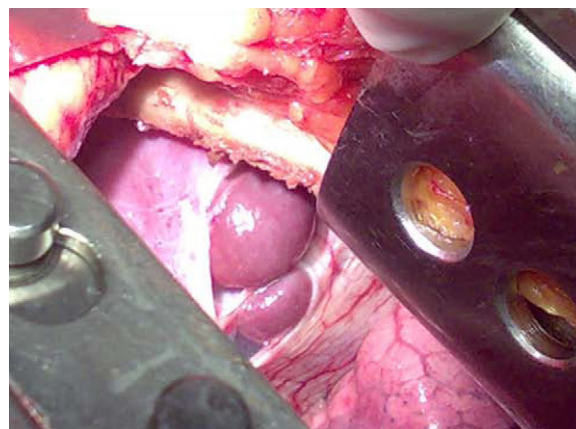

Figura 2

Mujer de 58 años con un carcinoma papilar de tiroides reseado (pT2N0), que presenta en la tomografía computarizada (TC) de estadificación dos nódulos pulmonares en el lóbulo inferior derecho, de 20 y 27 mm de diámetro (fig. 1). Ante la sospecha de metástasis pulmonares de carcinoma tiroideo se procedió a toracotomía derecha. En quirófano comprobamos la protrusión de una pequeña zona de parénquima hepático a través de un defecto diafragmático (fig. 2). No encontramos nódulos pulmonares. El defecto diafragmático se suturó. El abordaje por toracoscopia o cortes coronales de la TC habría permitido un diagnóstico certero y una sencilla resolución.

* Autor para correspondencia.

Correo electrónico: jjarabo@terra.es (J.R. Jarabo Sarceda).

0009-739X/\$ – see front matter © 2011 AEC. Publicado por Elsevier España, S.L. Todos los derechos reservados.
doi:10.1016/j.ciresp.2011.07.017