

La imagen del mes

Isquemia intestinal masiva

Massive intestinal ischaemia

Claudia Mulas*, Verónica Gumbau, Miriam Cantos y Enrique Artigues

Servicio de Cirugía General y del Aparato Digestivo, Consorcio Hospital General Universitario, Valencia, España

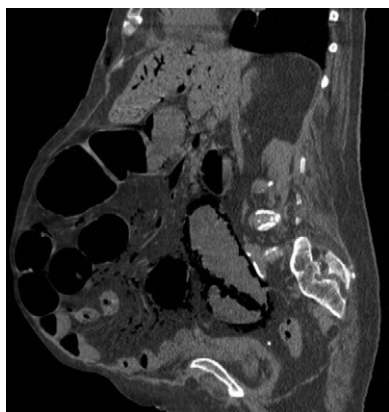

Figura 1

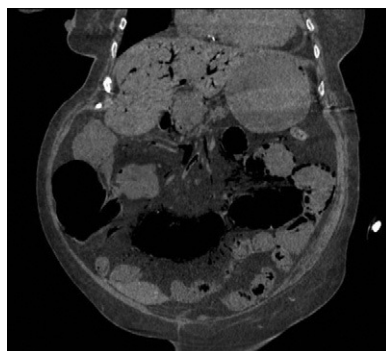

Figura 2



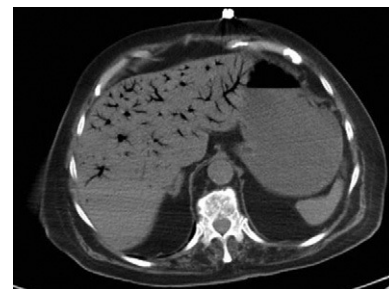

Figura 3



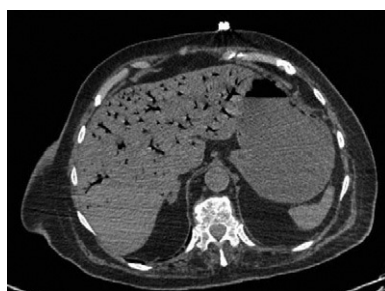

Figura 4

Mujer de 80 años, con antecedentes de fibrilación auricular y diabetes mellitus tipo II, que presenta vómitos y diarrea de una semana de evolución asociando en las últimas 24 h dolor abdominal difuso. A la exploración física presenta un mal estado general, un abdomen muy distendido, timpánico y doloroso de forma generalizada sin signos de irritación peritoneal. La tomografía computerizada abdominal sin contraste pone de manifiesto una importante neumatosis intestinal (figs. 1 y 2), predominante en duodeno y yeyuno, neumatosis portal intrahepática avanzada y en vena mesentérica inferior (figs. 3 y 4), hallazgos compatibles con signos de isquemia mesentérica.

Diagnóstico: isquemia mesentérica masiva.

* Autor para correspondencia.

Correo electrónico: claudiamulas@comv.es (C. Mulas).

0009-739X/\$ – see front matter © 2011 AEC. Publicado por Elsevier España, S.L. Todos los derechos reservados.

doi:10.1016/j.ciresp.2011.06.013