

La imagen del mes

Hernia de Amyand

Amyand's hernia

Raquel María González-Martín^{*}, Victoria Carnerero-Herrera, Ángel Domínguez-Pérez y M. del Alcázar Iribarren-Marín

Servicio de Radiodiagnóstico, Hospitales Universitarios Virgen del Rocío, Sevilla, España

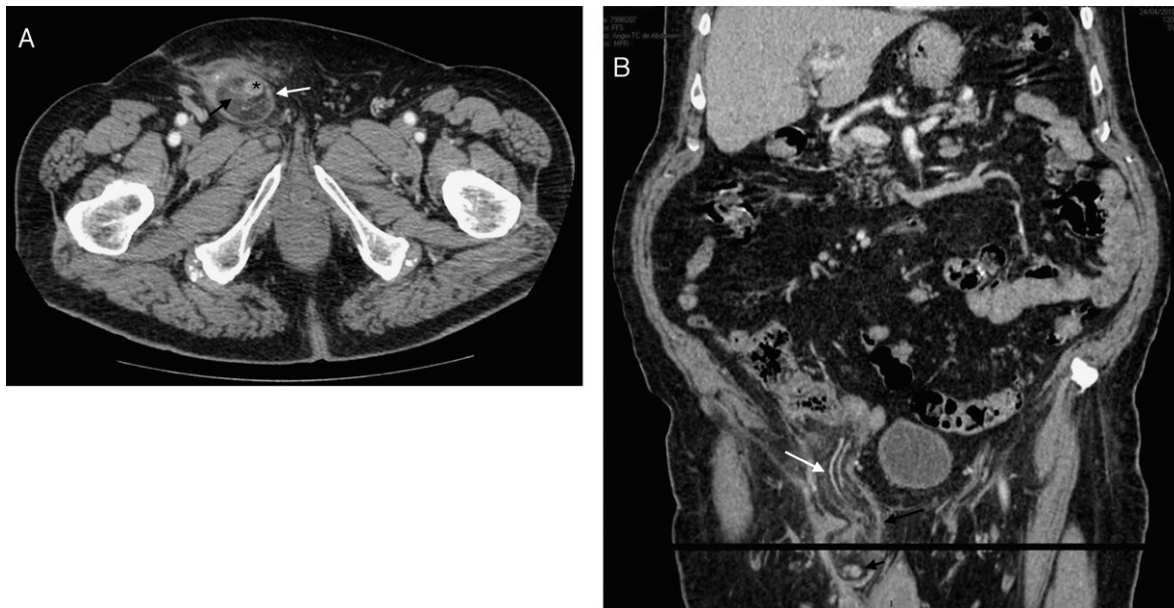

Figura 1

La hernia de Amyand es una hernia inguinal externa que contiene el apéndice cecal. Se clasifica en cuatro subtipos según las características del apéndice. Varón de 83 años con herniorrafia inguinal bilateral y con dolor en región inguinal derecha. La analítica mostró neutrofilia. La tomografía computarizada multidetector objetivó una hernia inguinal derecha (fig. 1A, flecha blanca y fig. 1B, flecha negra) que albergaba en su interior el apéndice cecal inflamado (fig. 1A, asterisco y fig. 1B, punta de flecha). Se diagnosticó como hernia de Amyand tipo 2. Se realizó apendicectomía y herniorrafia inguinal. La anatomía patológica informó de apendicitis aguda flemosa.

^{*} Autor para correspondencia.

Correo electrónico: raquelmgm@ono.com (R.M. González-Martín).

0009-739X/\$ – see front matter © 2011 AEC. Publicado por Elsevier España, S.L. Todos los derechos reservados.

doi:10.1016/j.ciresp.2011.02.017