

La imagen del mes

Lipoma gigante de colon

Giant lipoma of the colon

José Bravo *, Teresa Blasco, Joaquín Ferri y Félix Lluís

Servicio de Cirugía General y del Aparato Digestivo, Hospital General Universitario de Alicante, Alicante, España

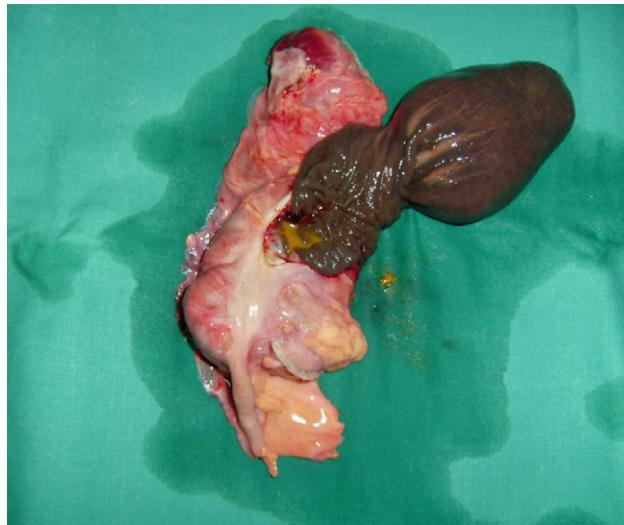

Figura 1

Mujer de 56 años de edad que refiere dolor abdominal y estreñimiento de 3 años de evolución que trata con laxantes. La colonoscopia observó en el colon ascendente una gran tumoración submucosa de base amplia no pediculada y melanosis coli en todo el intestino grueso. La biopsia informó de colitis inespecífica. El hemograma y los marcadores tumorales fueron normales. La tomografía y el enema opaco no aportaron más datos significativos. Dada la sintomatología y la imposibilidad de descartar malignidad, se realizó una hemicolectomía derecha (fig. 1). La anatomía patológica informó de lipoma submucoso de 7 cm y melanosis coli. Actualmente la paciente está asintomática.

* Autor para correspondencia.

Correo electrónico: josebraher@hotmail.com (J. Bravo).