

## La imagen del mes

## Hemangioma hepático múltiple y gigante

## Multiple and giant hepatic hemangioma

Rafael José Orti Rodríguez<sup>a,\*</sup>, Amparo Valverde Martínez<sup>a</sup>,  
Rafael Díaz Nieto<sup>b</sup> y Pedro López Cillero<sup>c</sup>

<sup>a</sup> Cirugía General y del Aparato Digestivo, Hospital Universitario Reina Sofía, Córdoba, España

<sup>b</sup> Cirugía General y del Aparato Digestivo, Hospital Clínico Universitario Virgen de la Victoria, Málaga, España

<sup>c</sup> Unidad Hepatobiliar, Cirugía General y del Aparato Digestivo, Hospital Universitario Reina Sofía, Córdoba, España



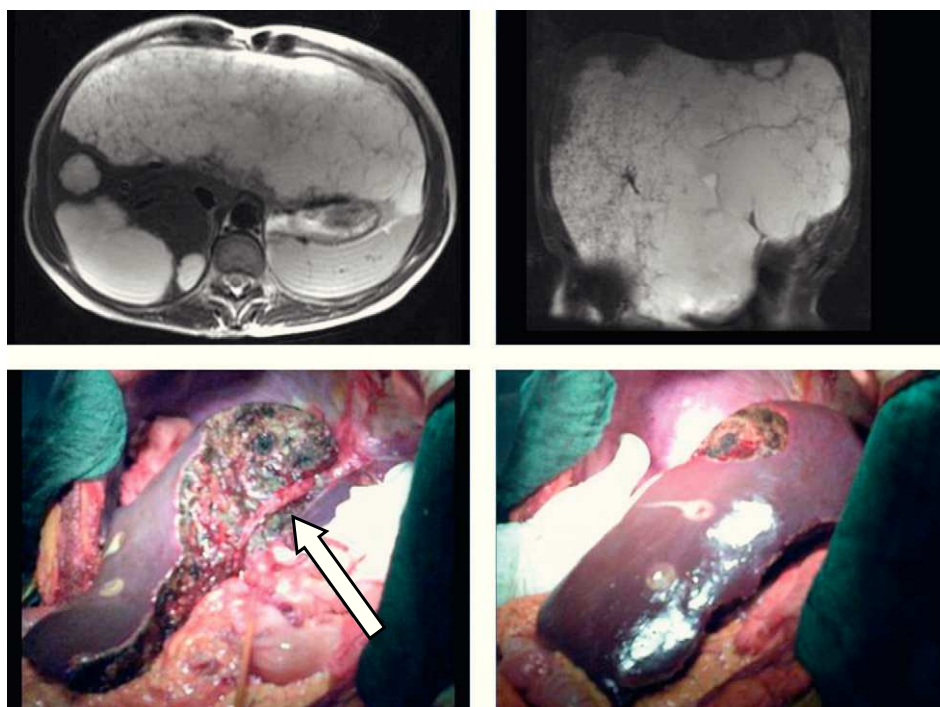

**Figura 1**

Mujer de 48 años con anemia refractaria a tratamiento médico. La resonancia y tomografía descubrieron varias masas hepáticas de baja densidad, la de mayor tamaño en hemihígado izquierdo de 24 x 26 cm. Una volumetría hepática reveló 947 cm<sup>3</sup> de tejido sano. Se practicó una hepatectomía izquierda (fig. 1: vena suprahepática central en el hígado remanente [flecha]) y enucleación del resto de las lesiones derechas. La pieza resecada de mayor tamaño pesó 2.500 g. Hasta la fecha, la paciente se encuentra completamente asintomática y sin signos de recurrencia.

\* Autor para correspondencia.

Correo electrónico: rafaorti@hotmail.com (R.J. Orti Rodríguez).

0009-739X/\$ – see front matter © 2010 AEC. Publicado por Elsevier España, S.L. Todos los derechos reservados.

doi:10.1016/j.ciresp.2010.07.024