**La imagen del mes****Malrotación intestinal en el adulto****Intestinal malrotation in the adult**

Álvaro Blanco González*, Eduardo Álvarez-Hornia Pérez, Eugenia Nachón Suárez y Juan Calvo Blanco

Servicio de Radiodiagnóstico, Hospital Universitario Central de Asturias, Oviedo, España



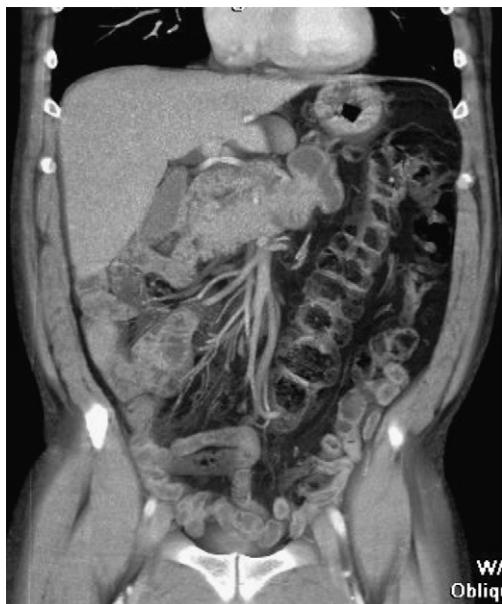

Figura 1

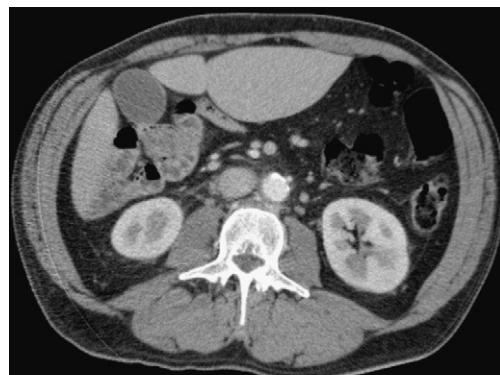

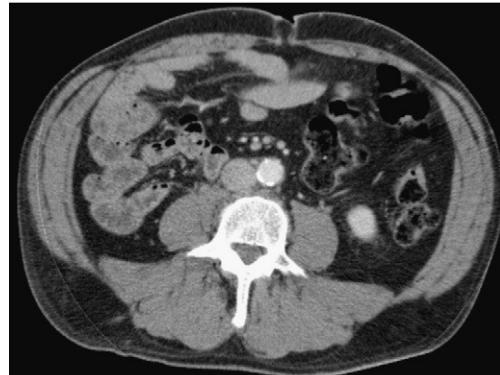

Figura 2

Varón de 55 años, hemodinámicamente estable, que acude a Urgencias por traumatismo abdominal. Exploración física: abdomen blando y depresible sin defensa, molestias difusas a la palpación. Tc abdominal: fractura estable de la segunda vértebra lumbar. Incidentalmente se observa una malrotación intestinal: ángulo de Treitz y todo el intestino delgado situados en el hemiabdomen derecho, todo el colon en el izquierdo, la vena mesentérica superior a la izquierda de la arteria y agenesia del proceso uncinado del páncreas ([figs. 1 y 2](#)). Aunque se trata de un hallazgo casual, es importante conocer esta entidad porque puede asociarse a complicaciones graves como obstrucción intestinal por bandas de Ladd, válvulos de intestino medio o hernias internas.

Diagnóstico: Malrotación intestinal.

* Autor para correspondencia.