



La imagen del mes

Rotura espontánea de hepatocarcinoma sobre hígado cirrótico**Spontaneous rupture of a hepatocarcinoma over a cirrhotic liver**

Francisco Javier González Rodríguez^{a,*}, Elias Domínguez Comesaña^a,
Sonia González Fernández^b y Miguel Ángel Piñón Cimadevila^b

^aUnidad de Cirugía Hepatobiliopancreática, Servicio de Cirugía General, Hospital Montecelo de Pontevedra, Pontevedra, España

^bServicio de Cirugía General, Hospital Montecelo de Pontevedra, Pontevedra, España



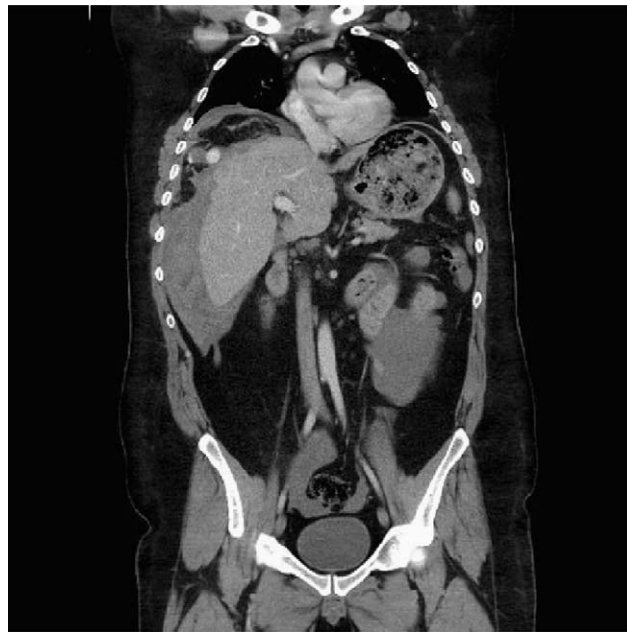

Figura 1

Paciente de 38 años ex-adicto a drogas por vía parenteral sufre de forma espontánea sin traumatismo previo dolor abdominal de localización dorsal con irradiación a ambos hipocondrios, hipotensión arterial y anemia importante (5 g/dl de hemoglobina), se realiza TC abdominal ante la sospecha de rotura de aneurisma aórtico, y se evidencia la existencia de rotura de tumoración hepática (hepatocarcinoma) en segmento VIII sobre un hígado cirrótico y hemoperitoneo masivo (fig. 1). El paciente es intervenido quirúrgicamente de forma inmediata realizándose alcoholización de la lesión hepática y sutura hemostática.

* Autor para correspondencia.

Correo electrónico: fran.padroso@gmail.com (F.J González Rodríguez).

0009-739X/\$ – see front matter © 2009 AEC. Publicado por Elsevier España, S.L. Todos los derechos reservados.

doi:10.1016/j.ciresp.2010.02.009