

## La imagen del mes

## Traumatismo penetrante en la cavidad abdominal

## Abdominal penetrating trauma

Alegría Tuzón Segarra \*, Consuelo Suelves Piqueres, Vicente Pellicer Castell  
y Ricardo Corell Planelles

Servicio de Cirugía General, Hospital de La Plana, Vila-real, Castellón, España



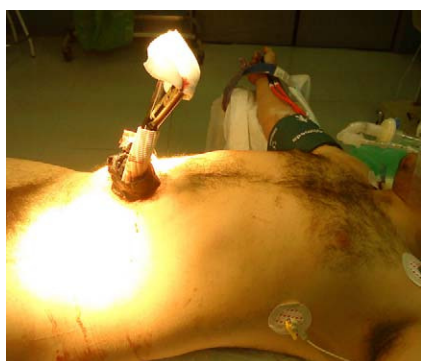

Figura 1



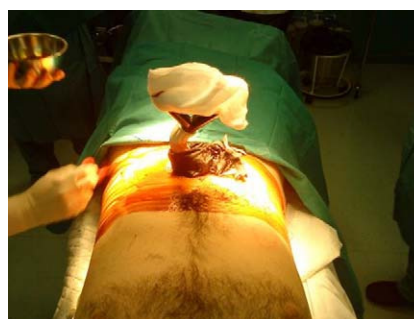

Figura 2



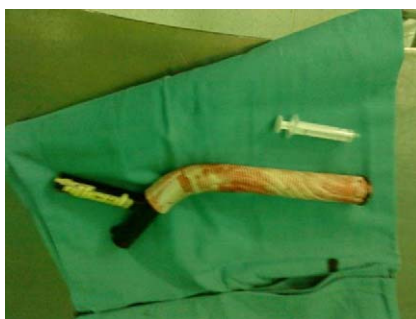

Figura 3

Varón de 28 años, traído a urgencias por el SAMU tras haber tenido una caída en bicicleta y clavarse el manillar en la región abdominal. Reanimado inicialmente en el lugar del accidente, fue trasladado a nuestro centro tras cortar parte del manillar, permaneciendo el extremo distal enclavado en el abdomen (figs. 1–3). Se realizó laparotomía urgente y se retiró el manillar enclavado en la cavidad abdominal que penetraba hasta el retroperitoneo, provocando una contusión del ileón terminal y ciego y dislaceración de la arteria ilíaca y del uréter derechos sin seccionarlos. Se realizó hemostasia del músculo psoas, lavado de cavidad y colocación de drenaje abdominal. El paciente evolucionó favorablemente, sin presentar ninguna complicación.

\* Autor para correspondencia.

Correo electrónico: aletuzon@hotmail.com (A. Tuzón Segarra).

0009-739X/\$ – see front matter © 2010 AEC. Publicado por Elsevier España, S.L. Todos los derechos reservados.  
doi:10.1016/j.ciresp.2010.03.040