

La imagen del mes

  Localizador web
Artículo 61.363



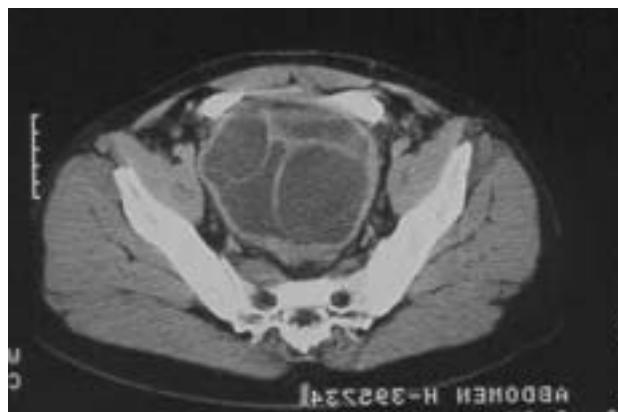

Fig.1. TC abdominal. Hidatidosis del fondo de saco de Douglas.

Mujer de 34 años de edad, habitante en medio rural, que es evaluada por presentar un cuadro de polaquiuria y estreñimiento. El tacto rectal demostraba una ocupación del fondo de saco de Douglas. Estudiada en el departamento de ginecología, una tomografía computarizada (TC) demostró la imagen señalada (fig. 1). Se procedió a realizar el diagnóstico diferencial con otros proce-

sos ginecológicos. La intervención demostró que se trataba de un quiste hidatídico pélvano. Se descartaron otras localizaciones de la enfermedad hidatídica.

Miguel Echenique-Elizondo

Unidad Docente de Medicina. Hospital de Donostia. San Sebastián. España.