



## IMÁGENES EN UROLOGÍA



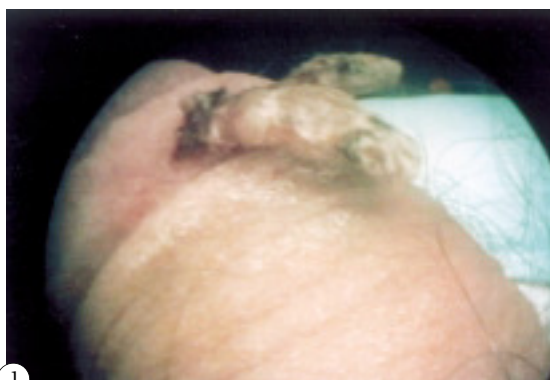

1



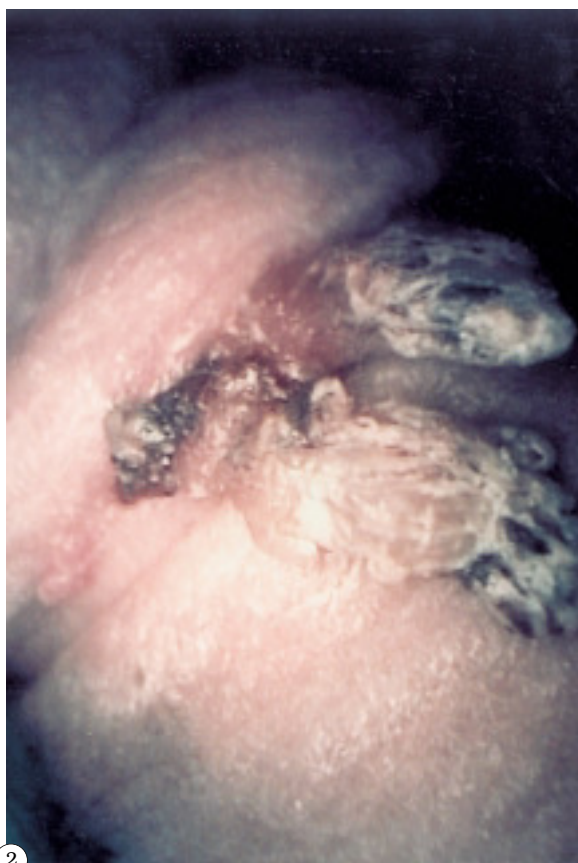

2

### **CUERNO CUTÁNEO PREPUCIAL**

***Paciente varón de 30 años, conocido del Servicio por haberle realizado una circuncisión clásica hace 2 años, que acude a consultas externas por presentar una lesión verrucosa (Figs. 1 y 2) en prepucio de 18 meses de evolución. El paciente refiere la existencia de una lesión recurrente previa a la circuncisión en la misma zona. Se realiza una biopsia diagnóstica con extirpación de un cuerno cutáneo bilobulado que no afecta a bordes quirúrgicos. La descripción anatomopatológica de la pieza nos muestra un patrón hiper y paraqueratósico con vacuolizaciones citoplasmáticas y signos coliocíticos dando como diagnóstico el de condiloma acuminado.***

J.I. Jiménez Aristu, M. Pinós Paul, A. de Pablo Cárdenas, F. Lozano Uruñuela,  
J. Jiménez Calvo, A.S. González de Garibay  
Servicio de Urología. Hospital Virgen del Camino. Pamplona (Navarra)