

Caso clínico

ECMO como puente a decisión



Charles E. Juvin-Bouvier*, Alejandro Adsuar-Gómez, Felipe Rodríguez-Mora, Fernando Laviana-Martínez, Camilo A. Rojas-Bermúdez y José M. Borrego-Domínguez

Área del Corazón, Hospitales Universitarios «Virgen del Rocío», Sevilla, España

INFORMACIÓN DEL ARTÍCULO

Historia del artículo:

Recibido el 10 de junio de 2016

Aceptado el 7 de diciembre de 2016

On-line el 20 de febrero de 2017

Palabras clave:

Oxigenación por membrana extracorpórea

Trasplante cardíaco

Hemorragia

Complicación

R E S U M E N

Exponemos el caso de una indicación de ECMO como puente a la decisión y la aparición de una complicación grave asociada a estos dispositivos.

Se trata de un varón de 63 años con múltiples factores de riesgo cardiovascular y revascularización coronaria quirúrgica previa. Ingresa por síndrome coronario agudo con elevación de ST, que se revasculariza percutáneamente de forma parcial. Evoluciona hacia shock cardiogénico refractario, detectándose además ictus de cápsula interna, pseudoaneurisma de pared ventricular y comunicación interventricular. Se decide intubación, colocación de balón de contrapulsación intraaórtico (BCIA) e implantación de ECMO veno-arterial por vía femoral. Tras comprobar buena respuesta neurológica a la retirada de la sedación, se incluye en alarma 0 de trasplante cardíaco.

Tras mejoría hemodinámica inicial se retira el BCIA. Requirió antitrombina III para mantener rango de anticoagulación. Finalmente, evolucionó a disfunción multiorgánica, desestimándose el trasplante cardíaco, presentando hemoptisis masiva secundaria a anticoagulación. Se opta por retirar la ECMO, falleciendo el paciente a las pocas horas.

La ECMO es una herramienta fundamental en el manejo del shock cardiogénico refractario para ganar tiempo con vistas a decidir una actitud definitiva pero puede condicionar situaciones de peligro vital como la hemorragia secundaria a la anticoagulación que requiere el dispositivo.

© 2017 Sociedad Española de Cirugía Torácica-Cardiovascular. Publicado por Elsevier España, S.L.U. Este es un artículo Open Access bajo la licencia CC BY-NC-ND (<http://creativecommons.org/licenses/by-nc-nd/4.0/>).

ECMO as a bridge to decision

A B S T R A C T

The case is presented of an indication for extracorporeal membrane oxygenation (ECMO) as a bridge to making a decision and the emergence of a serious complication associated with this device.

The case concerns a 63 year-old man with multiple cardiovascular risk factors and previous surgical for coronary revascularisation. He arrived at the hospital with an acute coronary syndrome with ST elevation that was partially percutaneously revascularised. He went into refractory cardiogenic shock. He also had an internal capsule stroke, a left ventricle wall pseudoaneurysm, and interventricular communication. Intubation, placement of intra-aortic balloon pump (IABP) and implementation of venous-arterial ECMO via the femoral artery were decided. On checking good neurological response while sedation was withdrawn, the patient was included in the alarm 0 heart transplant waiting list.

After initial haemodynamic improvement, the IABP was removed. The patient required antithrombin III to remain in the anticoagulation range. Unfortunately, he evolved into multi-organ dysfunction, being excluded from cardiac transplantation. Finally, he had massive haemoptysis secondary to anticoagulation. The team decided to withdraw ECMO, and the patient died a few hours later.

ECMO is a fundamental tool in the management of refractory cardiogenic shock in order to gain time in making definitive decisions, but it may lead to life-threatening situations, such as bleeding secondary to the anticoagulation required by the equipment.

© 2017 Sociedad Española de Cirugía Torácica-Cardiovascular. Published by Elsevier España, S.L.U. This is an open access article under the CC BY-NC-ND license (<http://creativecommons.org/licenses/by-nc-nd/4.0/>).

Keywords:

Extracorporeal membrane oxygenation

Heart transplantation

Haemorrhage

Complication

Introducción

Queremos exponer el caso de una indicación de ECMO como puente a la decisión y la aparición de una complicación grave asociada a estos dispositivos.

* Autor para correspondencia.

Correo electrónico: charlesjuvin@gmail.com (C.E. Juvin-Bouvier).

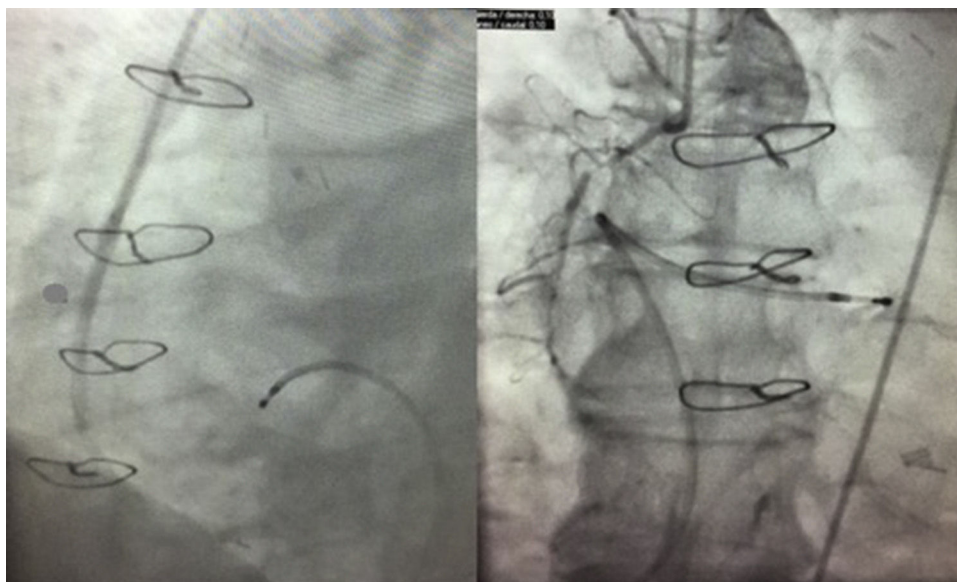

Figura 1. Coronariografía: safena y coronaria derecha.

Métodos

Varón de 63 años, diabético no insulín dependiente, dislipidémico, hipertenso y obeso. Requirió revascularización coronaria quirúrgica (doble by-pass de mamaria interna a descendente anterior y vena safena a coronaria derecha) 14 años atrás.

Ingresa por síndrome coronario agudo con elevación de ST, con enfermedad severa de tronco coronario y bisectriz, y oclusión de injerto de vena safena (lesión responsable) (fig. 1). Tras comprobar la imposibilidad de revascularizar la coronaria derecha, se realizó angioplastia con stent sobre tronco coronario y arteria bisectriz, y el paciente pudo ser dado de alta.

Reingresó trasladado de otro hospital a los 5 días, sedado y bajo ventilación mecánica, con clínica de shock cardiogénico refractario. Previamente a su intubación, el paciente presentaba signos de focalidad neurológica y en la tomografía craneal realizada se evidenciaba hipodensidad en el brazo anterior de la cápsula interna, compatible con isquemia en evolución. Se detectó además un pseudoaneurisma de la pared ventricular y una comunicación interventricular (CIV). Se decidió intubación, aporte de aminos y colocación de balón de contrapulsación intraaórtico (BCIA). Tras valorar la situación global y particularmente la neurológica, se optó por implantar ECMO veno-arterial por vía femoral (fig. 2) como puente a decisión a alto flujo para intentar no elevar los requerimientos de anticoagulación.

Se realizó ecocardiografía de control, con dilatación y aquiescencia del ventrículo derecho, CIV de 4,5 mm y ventrículo izquierdo hipercontráctil, con alteraciones segmentarias de la contractilidad y pseudoaneurisma en la cara lateral.

Una vez estabilizada la hemodinamia, y descartada una lesión neurológica significativa, se decidió incluir en lista de trasplante en alarma 0 ante la ausencia de contraindicaciones mayores y habiéndose desestimado otra alternativa terapéutica.

Resultados

Tras mejoría hemodinámica inicial se retiró el BCIA.

Posteriormente, presentó mala evolución principalmente a nivel respiratorio, con infiltrados bilaterales y dinámica de síndrome de distrés respiratorio que requiere aumento de soporte con ECMO para mantener oxigenación (fig. 3).

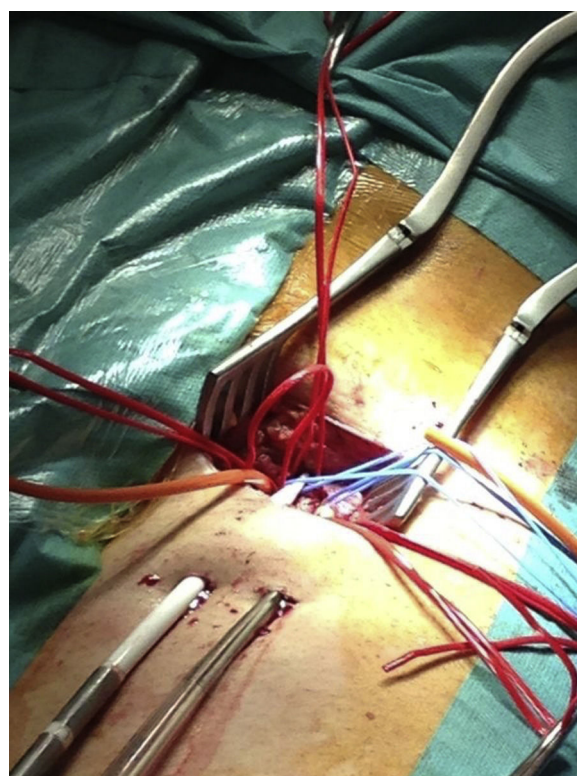

Figura 2. Implantación de ECMO veno-arterial femoral con identificación de vasos.

Requiere antitrombina III para mantener rango de anticoagulación. Sabemos que la hemodilución, la pérdida sanguínea y la activación de la cascada de la coagulación pueden provocar un déficit de antitrombina III^{1,2}. El protocolo de nuestro centro en aquel momento se basaba en la medición horaria de los niveles de ACT (pudiendo espaciarse cada 3-6 h en caso de amplia estabilidad), ajustando la perfusión de heparina sódica en función del mismo. En este paciente, por tanto, era lógico pensar en ello dado el contexto de un cuadro séptico de origen pulmonar y el uso de elevadas cantidades de heparina (> 20 mg/h) para mantener niveles de ACT > 150 s.



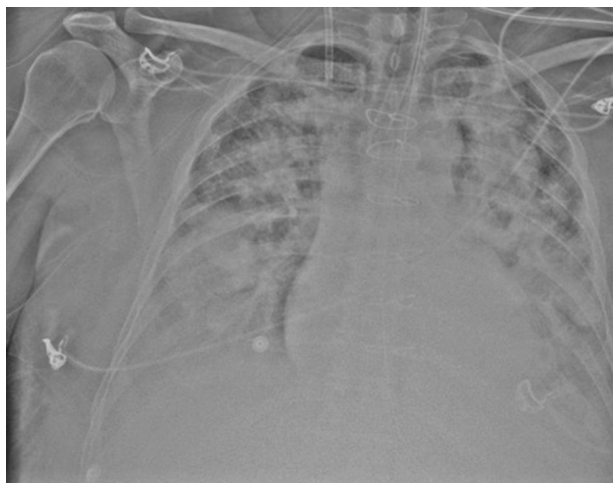

Figura 3. Radiografía de tórax: distrés respiratorio.

Finalmente, evolucionó a disfunción multiorgánica (respiratoria, hemodinámica, renal, hepática y de la coagulación), desestimándose el trasplante cardíaco.

Tras evidenciar sangrado a través del tubo orotraqueal, se realiza fibrobroncoscopia (con heparina suspendida), observándose hemoptisis masiva en el árbol bronquial izquierdo, de difícil control, con anemia progresiva y empeoramiento de la situación respiratoria. Se optó por retirar la ECMO, falleciendo el paciente a las pocas horas.

Conclusiones

La ECMO es una herramienta fundamental en el manejo del shock cardiogénico refractario como puente a recuperación o con vistas a la inclusión en alerta 0 de trasplante cardíaco³.

Sin embargo, existen situaciones en las que estas decisiones no son sencillas, principalmente en caso de presentar el paciente lesiones o síntomas neurológicos. En estos casos, la ECMO es necesaria para ganar tiempo con vistas a decidir una actitud definitiva³.

A pesar de todo, no se puede olvidar que la ECMO puede conllevar complicaciones y situaciones de peligro vital; una de las más frecuentes es la hemorragia secundaria a la anticoagulación que requiere el dispositivo y, aunque en concreto la hemoptisis masiva no está entre las complicaciones hemorrágicas frecuentes, en nuestro paciente supuso el condicionante hacia el desenlace fatal^{4,5}.

Responsabilidades éticas

Protección de personas y animales. Los autores declaran que los procedimientos seguidos se conformaron a las normas éticas del comité de experimentación humana responsable y de acuerdo con la Asociación Médica Mundial y la Declaración de Helsinki.

Confidencialidad de los datos. Los autores declaran que han seguido los protocolos de su centro de trabajo sobre la publicación de datos de pacientes.

Derecho a la privacidad y consentimiento informado. Los autores han obtenido el consentimiento informado de los pacientes y/o sujetos referidos en el artículo. Este documento obra en poder del autor de correspondencia.

Conflicto de intereses

Los autores declaran no tener ningún conflicto de intereses.

Bibliografía

1. Lavandosky GJ. A case of antithrombin replacement using recombinant human antithrombin in an adult patient supported with extracorporeal membrane oxygenation. *Clin Case Rep.* 2015;3:702–4.
2. Niimi KS, Fanning JJ. Initial experience with recombinant antithrombin to treat antithrombin deficiency in patients on extracorporeal membrane oxygenation. *J Extra Corpor Technol.* 2014;46:84–90.
3. Moraca RJ, Wanamaker KM, Bailey SH, McGregor WE, Benza R, Sokos G, et al. Salvage peripheral extracorporeal membrane oxygenation using Cobe Revolution(®) centrifugal pump as a bridge to decision for acute refractory cardiogenic shock. *J Card Surg.* 2012;27:521–7.
4. Harrison M, Cowan S, Cavarocchi N, Hirose H. Massive haemoptysis on venoarterial extracorporeal membrane oxygenation. *Eur J Card Surg.* 2012;42:587–9.
5. Pitcher HT, Harrison MA, Shaw C, Cowan SW, Hirose H, Cavarocchi N. Management considerations of massive hemoptysis while on extracorporeal membrane oxygenation. *Perfusion.* 2016;31:653–65.



BIOMED



unidix

Especialistas en cirugía cardiovascular

desde 1977 al cuidado de tu salud



91 803 28 02



info@biomed.es