

Comunicación Breve

Cierre de arterias colaterales aortopulmonares mayores por toracotomía derecha en un paciente con atresia pulmonar y comunicación interventricular



Rocío Díaz-Méndez^{b,*}, María-Teresa González-López^a, Jacobo Silva-Guisasola^b, Ana Pita-Fernández^a, Ramón Pérez-Caballero^a y Juan-Miguel Gil-Jaurena^a

^a Cirugía Cardíaca Pediátrica, Hospital Gregorio Marañón, Madrid, España

^b Cirugía Cardíaca, Hospital Universitario Central de Asturias, Oviedo, Asturias, España

INFORMACIÓN DEL ARTÍCULO

Historia del artículo:

Recibido el 12 de octubre de 2014

Aceptado el 23 de diciembre de 2014

On-line el 25 de febrero de 2015

Palabras clave:

Cardiopatía congénita

Atresia pulmonar

Toracotomía

Arterias colaterales aortopulmonares

RESUMEN

La atresia pulmonar es una cardiopatía congénita compleja caracterizada por la falta de continuidad entre el ventrículo derecho y la arteria pulmonar. Cuando se asocia a comunicación interventricular y arterias colaterales aortopulmonares mayores supone un reto quirúrgico que puede precisar diferentes vías de abordaje en distintos tiempos quirúrgicos, como el caso presentado.

© 2014 Sociedad Española de Cirugía Torácica-Cardiovascular. Publicado por Elsevier España, S.L.U. Todos los derechos reservados.

Closure of major aorto-pulmonary collateral arteries by right thoracotomy in a patient with pulmonary atresia and ventricular septal defect

ABSTRACT

Pulmonary atresia is a complex congenital heart disease characterized by the lack of continuity between the right ventricle and pulmonary artery. Pulmonary atresia, ventricular septal defect, and major aorto-pulmonary collateral arteries remain as a surgical challenge and may require staged surgical approaches, as in the case presented.

© 2014 Sociedad Española de Cirugía Torácica-Cardiovascular. Published by Elsevier España, S.L.U. All rights reserved.

Introducción

La atresia pulmonar es una cardiopatía congénita caracterizada por la ausencia de continuidad entre el ventrículo derecho (VD) y las arterias pulmonares (AP) y una comunicación interventricular (CIV) no restrictiva. Como consecuencia de esta falta de paso pueden establecerse vías alternativas para abastecer el territorio pulmonar. Estos cortocircuitos se realizan a través del ductus arterioso o en ocasiones, de forma más infrecuente a través de arterias colaterales aortopulmonares mayores (MAPCA) con origen en aorta torácica descendente o arco aórtico, logrando así la llegada de sangre al pulmón^{1,2}.

En términos generales, se trata de una cardiopatía rara y compleja debido a su gran variabilidad anatómica. El principal signo clínico es la cianosis, pero su grado de manifestación depende de la cantidad de sangre que llega al pulmón a través del ductus

arterioso y de las arterias colaterales. De esta forma, en algunos pacientes se presenta con cianosis marcada al nacimiento, mientras que otros lo hacen de forma tardía, junto con estancamiento en el crecimiento e insuficiencia cardíaca. Aunque el tratamiento es fundamentalmente quirúrgico, en algunos casos es necesario administrar prostaglandinas que mantengan inicialmente el ductus abierto³.

De forma específica, la atresia pulmonar asociada a una CIV y a MAPCA es extremadamente infrecuente (10/100.000 nacidos vivos), siendo variable su abordaje quirúrgico. A continuación presentamos un caso con estas características que precisó cirugía en 2 tiempos¹.

Caso clínico

Paciente nacida a término con ecocardiografía transtorácica al nacimiento que confirma la existencia de atresia pulmonar y una CIV perimembranosa de 7 mm, iniciándose tratamiento con prostaglandina E1. Al cuarto día, el cateterismo demostró arco aórtico derecho, la existencia de AP confluentes (2-3 mm de diámetro) con

* Autor para correspondencia.

Correo electrónico: diazmendezro@gmail.com (R. Díaz-Méndez).



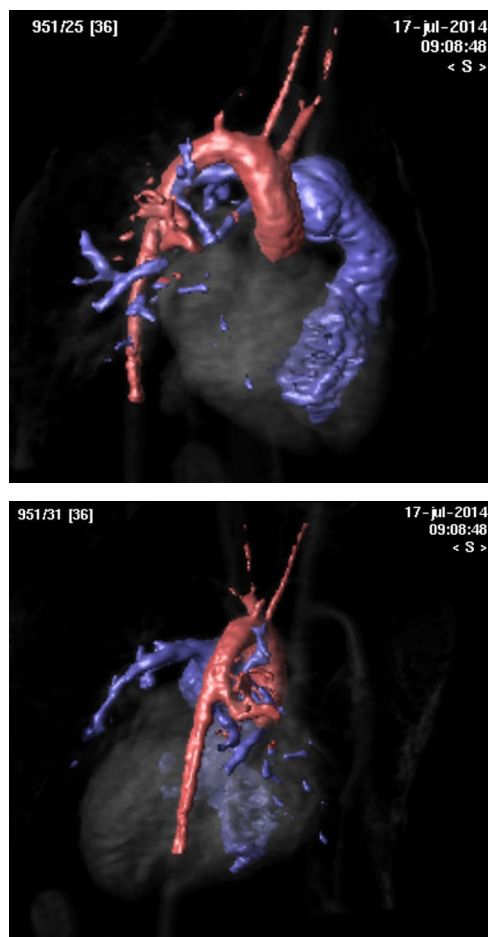

Figuras 1 y 2. Resonancia magnética en la que se aprecia rama aortopulmonar con origen en aorta descendente dirigiéndose hacia lóbulo pulmonar inferior derecho.

presencia de 2 MAPCA, una de ellas originada en la aorta torácica descendente dirigida hacia el lóbulo pulmonar inferior izquierdo y otra del istmo aórtico perfundiendo el lóbulo pulmonar superior derecho. El ductus no se encontraba permeable por lo que se suspendieron las prostaglandinas.

Tras confirmación de hallazgos similares por nuevo cateterismo a los 6 meses de edad, la paciente fue intervenida a los 9 meses de vida mediante esternotomía media. Se objetivó AP derecha de 4,5 mm e izquierda de 6,5 mm. Se realizó cierre de la CIV con parche de pericardio autógeno y no se consideró necesaria la unifocalización de MAPCA, por lo que se ligaron. Asimismo se implantó un conducto valvulado biológico procedente de vena yugular bovina (Contegra®) de 12 mm de diámetro entre la AP y el VD. El tiempo total de clampaje fue de 51 min y el de circulación extracorpórea de 137 min.

Inicialmente, la paciente permaneció hemodinámica y respiratoriamente estable, aunque en los días posteriores se evidenció una situación de bajo gasto cardíaco, demostrándose en ecocardiografía disfunción severa del VD y persistencia de una MAPCA inferior derecha. Al cuarto día del postoperatorio se realizó cateterismo que confirmó la presencia de 2 MAPCA permeables originadas en aorta descendente, y dirigidas hacia el lóbulo pulmonar inferior derecho, inadvertidas en las pruebas de imagen previas. La realización de una resonancia magnética confirmó los hallazgos anteriormente descritos (figs. 1 y 2). La paciente permaneció estable, y en el plazo de un mes se planeó nuevo cierre quirúrgico de las MAPCA dado el excesivo calibre para su adecuado cierre percutáneo.

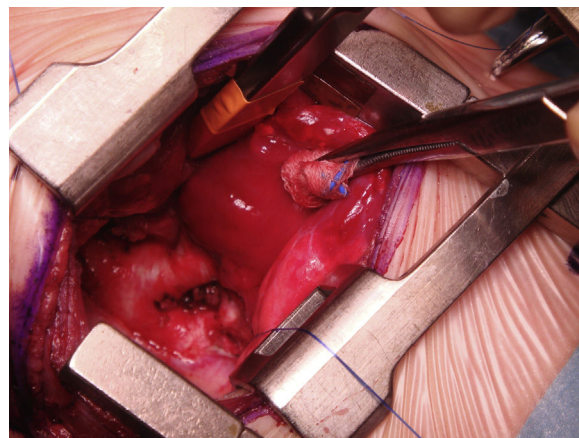

Figura 3. Toracotomía lateroposterior derecha. Aorta descendente con 2 ramas colaterales aortopulmonares.

Se utilizó como vía de acceso una toracotomía posterolateral derecha a nivel del cuarto espacio intercostal. Tras la disección de la aorta torácica y del arco aórtico derecho se localizaron las 2 MAPCA derechas (fig. 3) y fueron ligadas de forma exitosa. La evolución postoperatoria fue satisfactoria siendo dada de alta a los 10 días sin complicaciones. En el seguimiento a 3 meses permanece asintomática y con adecuada ganancia ponderal.

Discusión

La complejidad de la atresia pulmonar con CIV se debe a la gran variabilidad anatómica que obliga a individualizar la estrategia quirúrgica. El cierre de la CIV puede realizarse en un segundo tiempo o inicialmente si la anatomía es favorable, junto con la reconstrucción del tracto de salida del VD, bien con un parche de ampliación o con un conducto valvulado. Si las arterias pulmonares son confluentes y bien desarrolladas, este conducto se dirigirá desde el VD hasta estas ramas construyendo un nuevo tronco pulmonar^{4,5}.

La asociación más infrecuente es la atresia pulmonar con CIV y MAPCA, que se considera aún un reto estratégico. La morfología del árbol pulmonar nativo, ya sean AP confluentes intrapericárdicas (tipo I) o intrapulmonares (tipo II) o no confluentes intrapulmonares (tipo III), así como la distribución y número de MAPCA va a determinar tanto su clasificación anatómica como el pronóstico a largo plazo en estos pacientes, tal como fue descrito por el grupo de Birmingham (Reino Unido) desde el 2004^{6,7}.

Cuando las MAPCA van directamente a las ramas pulmonares, su oclusión quirúrgica es suficiente para evitar el aumento progresivo de la presión pulmonar. Sin embargo, cuando algún segmento pulmonar está irrigado solo por estas colaterales, su oclusión no puede llevarse a cabo ya que produciría un infarto pulmonar a ese nivel. En este caso, es necesario desconectarlas de la aorta y unir las al sistema pulmonar garantizando así el máximo reclutamiento de los segmentos pulmonares, y construyendo una circulación sistémica y pulmonar independientes. Si bien las técnicas quirúrgicas inicialmente se basaban en derivaciones paliativas, hoy en día se pretenden reconstrucciones más fisiológicas como la unifocalización de MAPCA, la reconstrucción intrahiliar e intrapericárdica y la focalización central hacia el VD^{8,9}.

Nuestro caso es un ejemplo de la complejidad diagnóstica propia de esta enfermedad. No es infrecuente que las MAPCA sufran modificaciones anatómicas desde el nacimiento hasta los 6-9 meses en los que se indica la cirugía. Además, la presencia de ramas pulmonares bien desarrolladas y confluentes permitió que mediante el implante de un tubo valvulado, se restaurase la continuidad entre el

VD y la AP. De la misma forma, un tamaño óptimo de ambas AP con adecuada arborización distal, junto con la existencia de circulación dual en los lóbulos inferior izquierdo y superior/inferior derechos, no dependiente exclusivamente del flujo de las MAPCA, hizo innecesaria la unifocalización dada la preservación de la irrigación de un número superior a 15 segmentos pulmonares, permitiendo su ligadura sin complicaciones. Por otra parte, el cierre de arterias colaterales mediante toracotomía posterolateral permite una buena alternativa como vía de acceso, evitando las complicaciones propias de la reesternotomía y permitiendo una visión adecuada de estas MAPCA.

Responsabilidades éticas

Protección de personas y animales. Los autores declaran que para esta investigación no se han realizado experimentos en seres humanos ni en animales.

Confidencialidad de los datos. Los autores declaran que en este artículo no aparecen datos de pacientes.

Derecho a la privacidad y consentimiento informado. Los autores declaran que en este artículo no aparecen datos de pacientes.

Conflicto de intereses

Los autores declaran no tener ningún conflicto de intereses.

Bibliografía

1. Jonas RA. Tetralogy of Fallot with pulmonary atresia. En: Jonas RA, editor. Comprehensive surgical management of congenital heart disease. London: Hodder & Stoughton; 2004. p. 440–55.
2. Freed MD, Rosenthal A, Bernhard WF, Litwin SB, Nadas AS. Critical pulmonary stenosis with a diminutive right ventricle in neonates. *Circulation*. 1973;48: 875–81.
3. Amark K, Freedom RM, Yoo SJ. Tetralogy of Fallot with pulmonary atresia (Pulmonary atresia and ventricular septal defect). En: The natural and modified history of congenital heart disease. Elmsford, NY: Futura Publishing Company/Blackwell; 2004. p. 217–31.
4. Griselli M, McGuirk S, Winlaw D, Stümper O, de Giovanni J, Miller P, et al. The influence of pulmonary artery morphology on the results of operations for major aortopulmonary collateral arteries and complex congenital heart defects. *J Thorac Cardiovasc Surg*. 2004;127:251–8.
5. Davies B, Mussa S, Davies P, Stickley J, Jones TJ, Barron DJ, et al. Unifocalization of major aortopulmonary collateral arteries in pulmonary atresia with ventricular septal defect is essential to achieve excellent outcomes irrespective of native pulmonary artery morphology. *J Thorac Cardiovasc Surg*. 2009;138: 1269–75.
6. Brawn WJ, Jones TJ, Davies B, Barron DJ. How we manage patients with major aorta pulmonary collaterals. *Semin Thorac Cardiovasc Surg Pediatr Card Surg Annu*. 2009;12:152–7.
7. Malhotra SP, Hanley FL. Surgical management of pulmonary atresia with ventricular septal defect and major aortopulmonary collaterals: A protocol-based approach. *Semin Thorac Cardiovasc Surg Pediatr Card Surg Annu*. 2009;12:145–51.
8. Centella T, Stanescu D, Stanescu S. Atresia pulmonar con comunicación interventricular. *Cir Cardio*. 2014;21:132–7.
9. Kwack JG, Lee C, Park CS. Surgical management of pulmonary atresia with ventricular septal defect: Early total correction versus shunt. *Ann Thorac Surg*. 2011;91:1928–34.



BIOMED



unidix

Especialistas en cirugía cardiovascular

desde 1977 al cuidado de tu salud



91 803 28 02



info@biomed.es