

CASO PARA EL DIAGNÓSTICO

Caso 18[☆]

Case 18

M. Beltrán Marín*, E. Mayayo Sinués y E. Angulo Hervías

Servicio de Radiología, Hospital Universitario Miguel Servet, Zaragoza, España

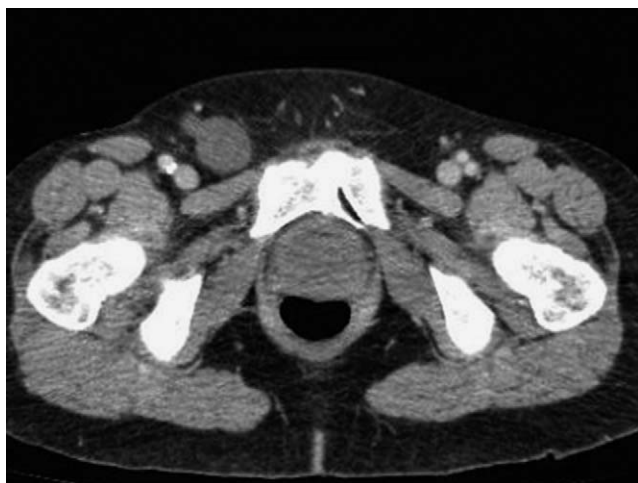

Figura 1 Tomografía computarizada abdominopélvica con contraste intravenoso. Ventana de partes blandas.



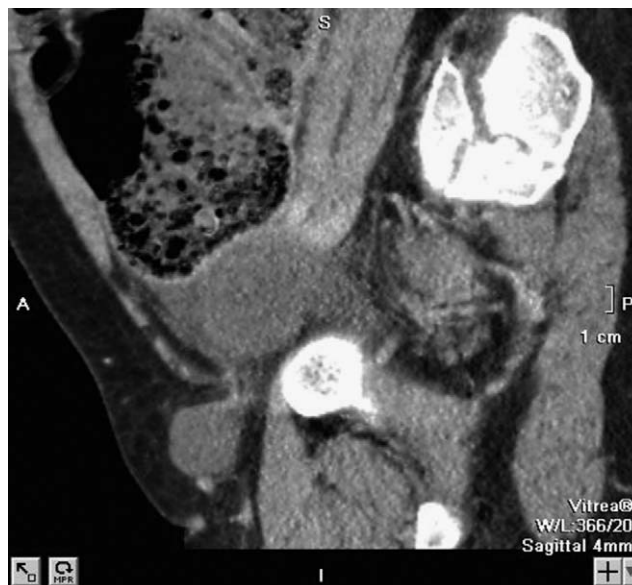

Figura 2 Tomografía computarizada abdominopélvica con contraste intravenoso. Reconstrucción sagital. Ventana de partes blandas.

[☆] Los comentarios y las respuestas al diagnóstico se podrán hacer a través de la página web de la SERAM (www.seram.es) dentro del apartado de la revista RADIOLOGÍA.

*Autor para correspondencia.

Correo electrónico: margabeltranmarin@gmail.com (M. Beltrán Marín).



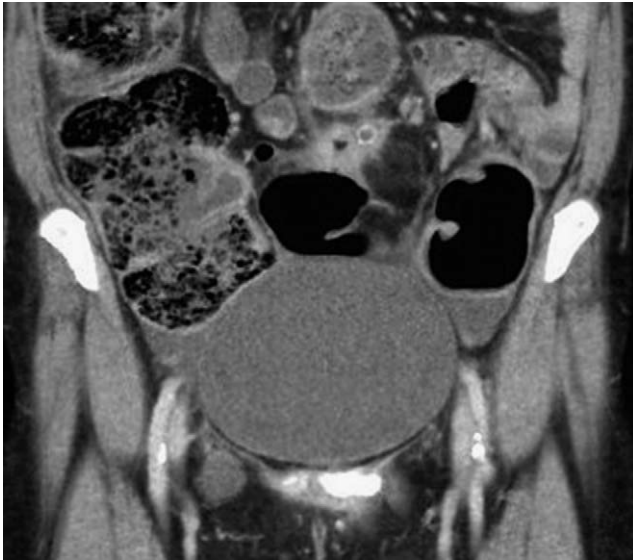

Figura 3 Tomografía computarizada abdominopélvica con contraste intravenoso. Reconstrucción coronal. Ventana de partes blandas.

Historia clínica

Paciente mujer de 51 años, sin antecedentes de interés, que acude a urgencias por cuadro obstructivo. Se realizó

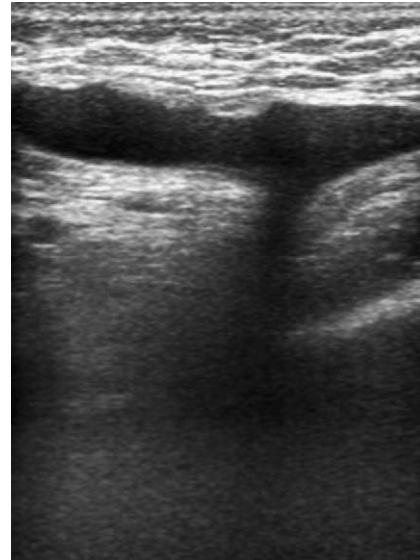

Figura 4 Ecografía inguinal. Plano longitudinal.

estudio radiológico convencional de abdomen y tomografía computarizada abdominal (figs. 1-3) con demostración de neoplasia estenosante de sigma. Se completó el estudio con una ecografía selectiva de la zona inguinal derecha (fig. 4).