



Actas Urológicas Españolas

www.elsevier.es/actasuro



Imágenes en Urología

Uro-TAC en el diagnóstico de pequeñas litiasis Uro-CT scan in the diagnosis of small stones

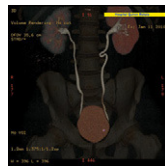

Figura 1 – Paciente de 37 años con clínica sugestiva de cólico renal izq. con dilatación del sistema pielocalicial y de la vía excretora, sin causa objetivada en la urografía intravenosa.

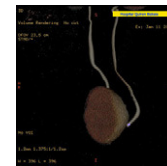

Figura 2 – Solicitamos estudio mediante Uro-TAC visualizando una litiasis de 1,2 mm en uréter distal izq. que es la causa de la obstrucción de la vía excretora.

J.A. Gallego Sánchez* y N. Prieto Ugidos

Servicio de Urología, Hospital Quiron, Bizkaia, España

*Autor para correspondencia.

Correo electrónico: joseangallego@telefonica.net
(J.A. Gallego Sánchez).

doi: 10.1016/j.acuro.2010.02.059

Fístula urétero-colónica tras nefrectomía

Uretero-colonic fistula after nephrectomy



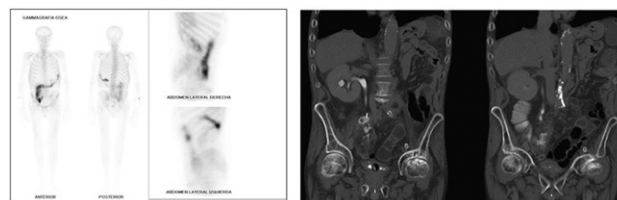

Figuras 1 y 2 – Nefro-ureterectomía izquierda por tumor urotelial. En gammagrafía, se descartó metástasis óseas, observando acúmulo de trazador en colon ascendente-transverso con ausencia de imagen renal izquierda y vesical, compatible con fístula enterovesical. La TC mostró extravasación de contraste en pelvis, anterior a psoas, con relleno de colon ascendente, reafirmando el diagnóstico evidenciado en gammagrafía.

A.M. Álvarez Páez^{a,*}, F.J. Loira Bamio^a, J.M. Outomuro Pérez^a,
H. Rodríguez Núñez^b y A.M. López López^a

^aServicio de Medicina Nuclear, Hospital Meixoeiro, Vigo, España

^bServicio de Urología, Hospital Montecelo, Pontevedra, España

*Autor para correspondencia.

Correo electrónico: melissa_alvarez22@yahoo.com
(A.M. Álvarez Páez).

doi: 10.1016/j.acuro.2010.02.060