

## Evisceración testicular

Lorente Pérez FJ.

Servicio de Urología. Clínica San Miguel. Pamplona.

Actas Urol Esp. 2008;32(5):572

Paciente de 52 años de edad que es atendido de urgencia tras haber sufrido un accidente laboral al resultar golpeado, según refiere, con una máquina en la región genital, aunque no reconoce exactamente el mecanismo de producción del traumatismo.

Presenta una evisceración de teste derecho, con pérdida de aproximadamente el 50% de pared escrotal derecha secundaria a sección limpia de la misma, sin afectación testicular ni peneana.

Tras comprobar integridad testicular, se realiza sutura primaria de hemiescroto derecho y reposición testicular, con buen resultado estético.



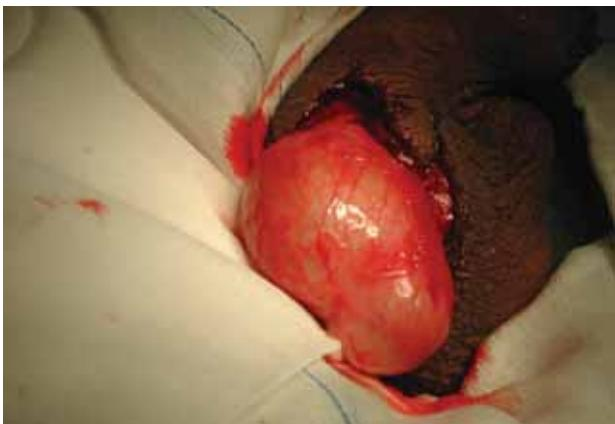

FIGURA 1.



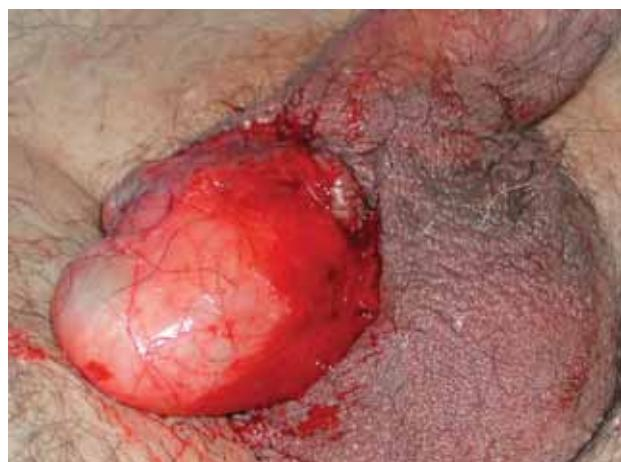

FIGURA 2.

---

Correspondencia autor: Dr. F. J. Lorente Pérez  
Servicio de Urología  
Clínica San Miguel.  
Beleno Alto 32 - 31006 Pamplona (Navarra)  
Tel.: 948 296 000  
E-mail: lorente@imqnavarra.com  
Información artículo: Imágenes en Urología  
Trabajo recibido: diciembre 2006  
Trabajo aceptado: febrero 2007