



IMÁGENES EN UROLOGÍA



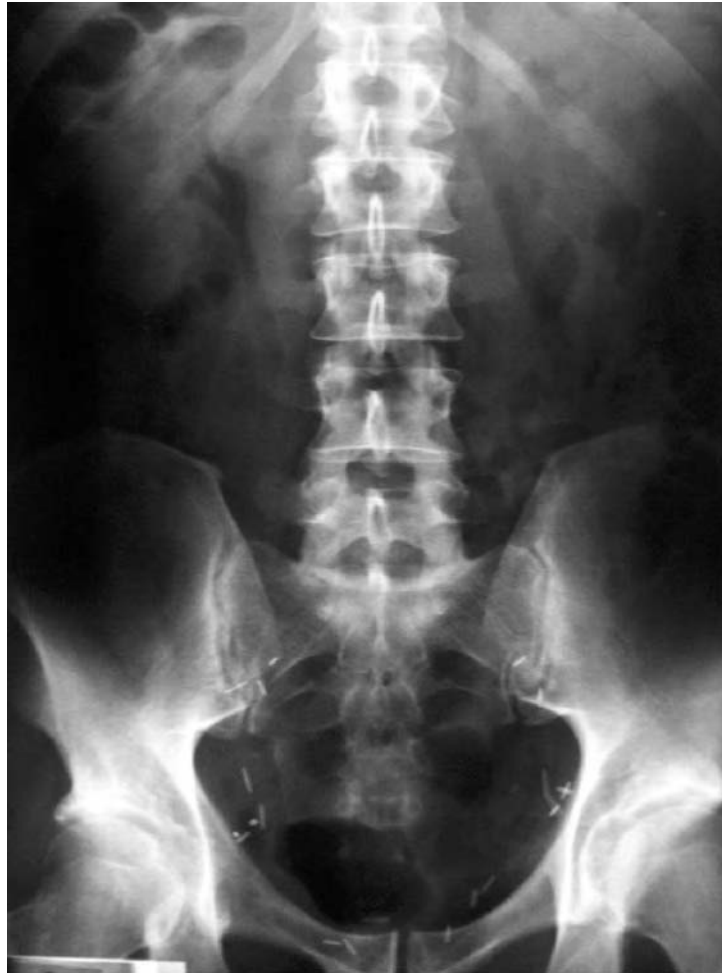

CONTRASTE DE LA VÍA URINARIA POR GAS EN DERIVACIÓN TIPO MAINZ II

Paciente varón de 57 años de edad intervenido de cistoprostatectomía radical con derivación urinaria tipo Mainz II hace un año.

Figura: radiografía simple de abdomen. Ambos sistemas urinarios se hallan contrastados por gas procedente del reservorio.

El paciente se encuentra totalmente asintomático.

E. Mallén Mateo, C. Sancho Serrano, D. Pascual Regueiro,
A. García de Jalón Martínez, M.J. Gil Sanz, L.A. Rioja Sanz.
Servicio de Urología. Hospital Universitario Miguel Servet. Zaragoza.