



CASO RADIOLÓGICO DE DESAFÍO DIAGNÓSTICO

Presentación caso radiológico 2

Radiologic case 2 presentation



Rodrigo Araya Rojas^{a,*}, José de Grazia Kunstmann^b, Andrés Sanhueza Zegers^c,
Jorge Díaz Jara^d, Gonzalo Miranda González^e e Iván Gallegos Méndez^f

^a Radiología, Centro de Imagenología, Hospital Clínico Universidad de Chile, Santiago, Chile

^b Fellow Unidad de Neurorradiología, Centro de Imagenología, Hospital Clínico Universidad de Chile, Santiago, Chile

^c Radiología, Universidad de los Andes, Santiago, Chile

^d Unidad de Radiología Musculo-esquelética, Centro de Imagenología, Hospital Clínico Universidad de Chile, Santiago, Chile

^e Unidad de Neurorradiología, Centro de Imagenología, Hospital Clínico Universidad de Chile, Santiago, Chile

^f Servicio de Anatomía Patológica, Hospital Clínico Universidad de Chile, Santiago, Chile

Recibido el 16 de febrero de 2016; aceptado el 7 de marzo de 2016

Disponible en Internet el 8 de abril de 2016

Historia clínica

Paciente varón de 27 años de edad, sin antecedentes mórbidos conocidos. Consulta por aumento de volumen torácico en la pared costal anterior, indoloro, rápidamente progresivo desde hace 2 meses, que alcanza un tamaño actual, de alrededor, de 20 cm de diámetro. Además, presenta exoftalmo izquierdo indoloro.

Al examen físico se observa una gran masa esternal, algo lateralizada a derecha, de consistencia solida-pétrea, que

impresiona adherida a los planos profundos, sin ulceración ni eritema de la zona. También se constata exoftalmo izquierdo con oculomotilidad conservada y disminución de la agudeza visual.

Se realiza una tomografía computarizada (TC) de tórax, sin medio de contraste (*fig. 1*) y una TC de órbitas, con medio de contraste (*fig. 2*).

* Autor para correspondencia.

Correo electrónico: araya.rj.jesus@gmail.com (R. Araya Rojas).



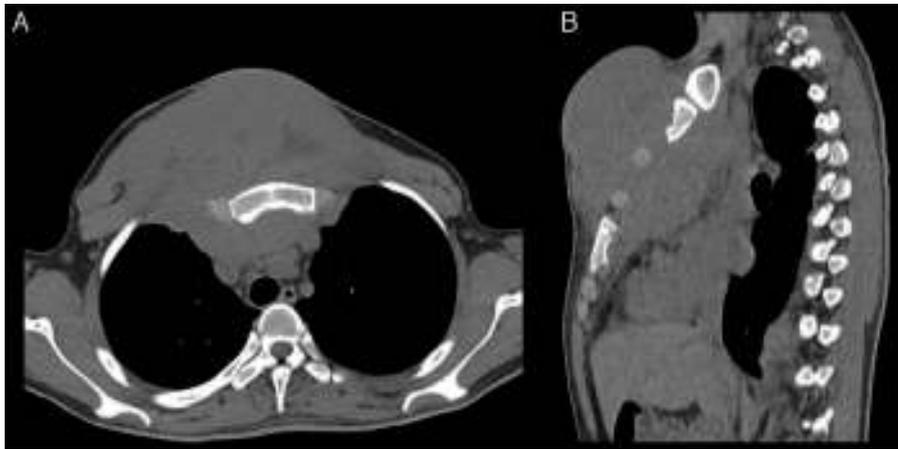

Figura 1

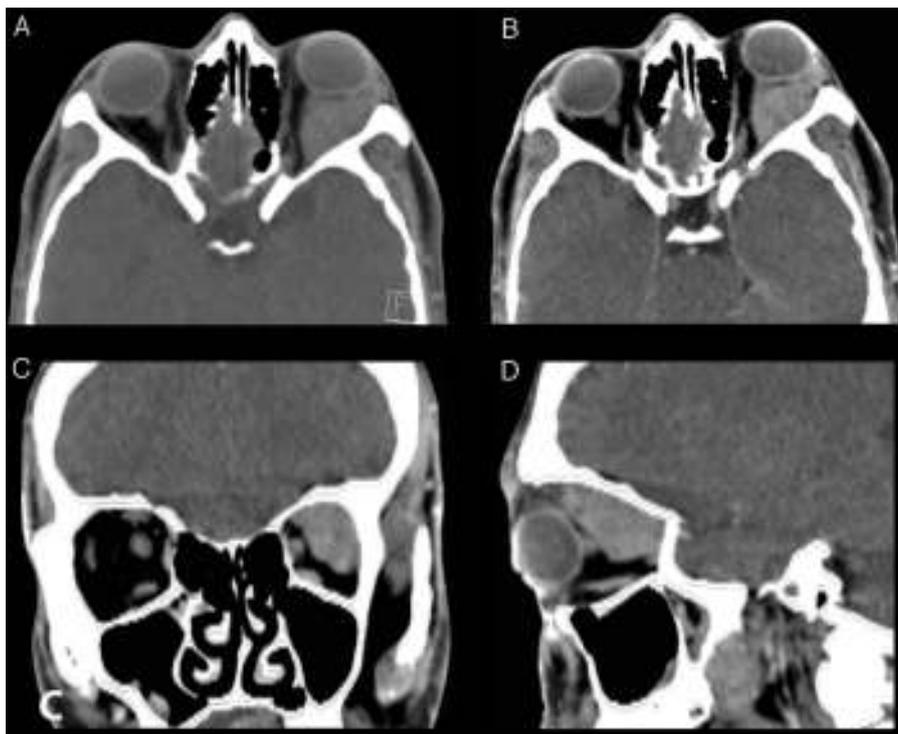

Figura 2

¿Cuál es su diagnóstico?

Conflicto de intereses

Los autores declaran no tener ningún conflicto de intereses.