



La imagen del mes

Síndrome de las tuberías oxidadas, una causa poco conocida de secreción mamaria



Rusty pipe syndrome, a little-known cause of breast discharge

Virginia Ramos Pérez^{a,*}, Miguel Lámas López^b, Natalia Gutiérrez Corral^a
y Cristina Magadán Álvarez^a

^aHospital Universitario San Agustín, Avilés, España

^bHospital Carmen y Severo Ochoa, Cangas de Narcea, España



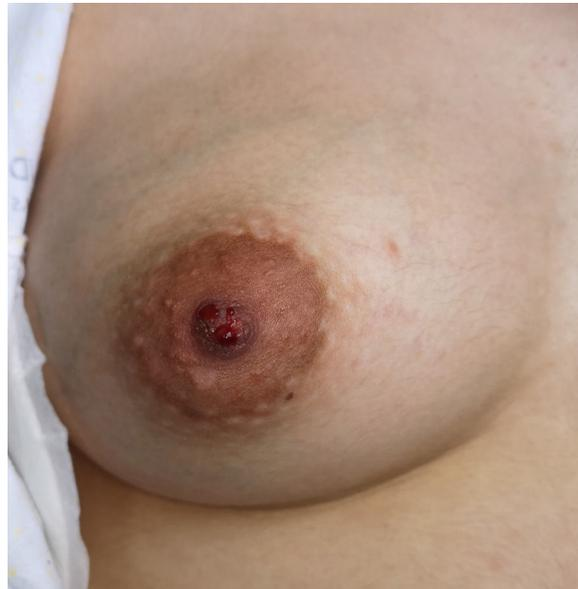

Figura 1

Se presenta el caso de una mujer de 25 años, primípara, que en el posparto inmediato presenta secreción hemática a través del pezón (fig. 1). Dicha secreción fue bilateral y multiorifical, resolviéndose de forma espontánea. El síndrome de las tuberías oxidadas es una causa benigna de secreción hemática mamaria que se presenta en algunas mujeres tras el posparto inmediato. Se diferencia de algunas infecciones similares en que éstas se presentan de forma más tardía. Parece producirse por aumento de la vascularización de los alveolos y ductos. Si persiste más de una semana deben investigarse otras causas.

* Autor para correspondencia.

Correo electrónico: virginiaramosperez@gmail.com (V. Ramos Pérez).

<https://doi.org/10.1016/j.ciresp.2021.12.001>

0009-739X/© 2021 AEC. Publicado por Elsevier España, S.L.U. Todos los derechos reservados.