

La imagen del mes

Linfangioma quístico retroperitoneal como hallazgo casual en un paciente con clínica de pancreatitis

Retroperitoneal cystic lymphangioma as an incidental finding in a patient with pancreatitis symptoms

Ana García-Vico^{a,*}, Jesús Cañete-Gómez^a, Ana Isabel Gómez-Sotelo^a
y Pablo Parra-Membrives^b

^aServicio de Cirugía General y del Aparato Digestivo, Hospital Universitario de Valme, Sevilla, España

^bUnidad de Cirugía Hepatobiliar y Pancreática, Servicio de Cirugía General y del Aparato Digestivo, Hospital Universitario de Valme, Sevilla, España



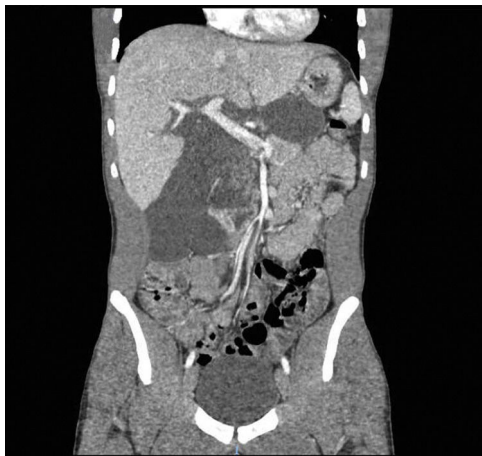

Figura 1

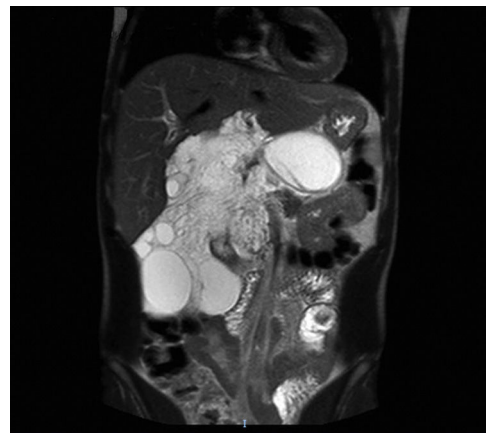

Figura 2

Varón de 23 años que acude a urgencias por dolor epigástrico irradiado a espalda. Analítica con leucocitosis y aumento de PCR. En la TC de abdomen, hallazgos compatibles con pancreatitis aguda junto a colecciones líquidas retroperitoneales sugestivas de linfangioma quístico retroperitoneal (fig. 1). Se completa el estudio con RMN pancreática que confirma el diagnóstico (fig. 2).

Se trata de una enfermedad benigna, rara en adultos. En la mayoría de los casos la forma de presentación es asintomática. La tendencia actual en el tratamiento es el seguimiento clínico del paciente dada la alta tasa de recurrencia tras la cirugía y la morbilidad asociada.

* Autor para correspondencia.

Correo electrónico: anagarciavico91@gmail.com (A. García-Vico).

<https://doi.org/10.1016/j.ciresp.2019.01.016>

0009-739X/© 2019 AEC. Publicado por Elsevier España, S.L.U. Todos los derechos reservados.