



La imagen del mes

Laparoscopia exploradora en politraumatizados:
extracción de arma blanca

Exploratory laparoscopy in politrauma: Knife extraction

José David Romero Gallego*, José Miguel Ramos Durán, Manuel Jesús Saavedra Chacón
y Antonia Sonia Salas Díaz

Cirugía General y del Aparato Digestivo, Hospital Punta de Europa, Área de Gestión Sanitaria Campo de Gibraltar (ASGSCG), Algeciras, Cádiz, España

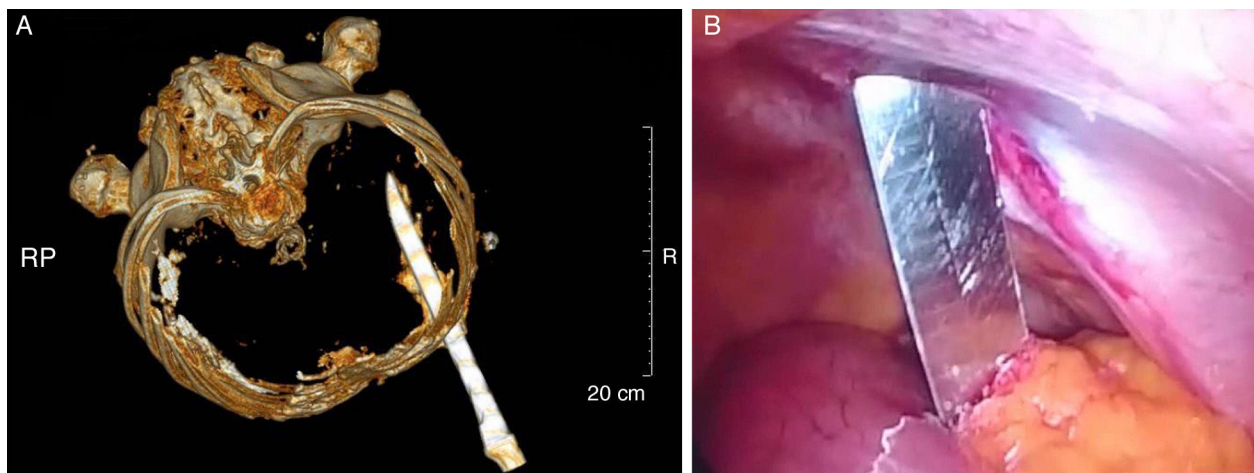

Figura 1

Paciente varón de 86 años que acudió a urgencias tras intento de autólisis mediante apuñalamiento. Presentaba un trauma score revisado de 12 puntos. Tras la revisión primaria y secundaria, y ante su estabilidad hemodinámica, se realizó una tomografía computarizada (fig. 1A) que mostró un cuchillo de 22 cm situado a nivel de hipocondrio izquierdo, que atravesaba el epiplón sin apreciar lesiones de órganos adyacentes, neumoperitoneo o hemoperitoneo. Se indicó laparoscopia exploradora urgente, que permitió la extracción segura del arma (fig. 1B), y una revisión exhaustiva de la cavidad abdominal, sin encontrar lesiones. La laparoscopia exploradora es una herramienta a tener en cuenta para pacientes hemodinámicamente estables con herida por arma blanca.

* Autor para correspondencia.

Correo electrónico: josemiguelramosduran@gmail.com (J.D. Romero Gallego).

<http://dx.doi.org/10.1016/j.ciresp.2016.10.003>

0009-739X/© 2016 AEC. Publicado por Elsevier España, S.L.U. Todos los derechos reservados.