

La imagen del mes

Tumor perineal gigante

Giant perineal tumour

María Amparo Gómez*, Antonio Arroyo, Juan Pérez Legaz y Fernando Candela

Cirugía General, Unidad de Coloproctología, Hospital General Universitario de Elche, Elche, Alicante, España



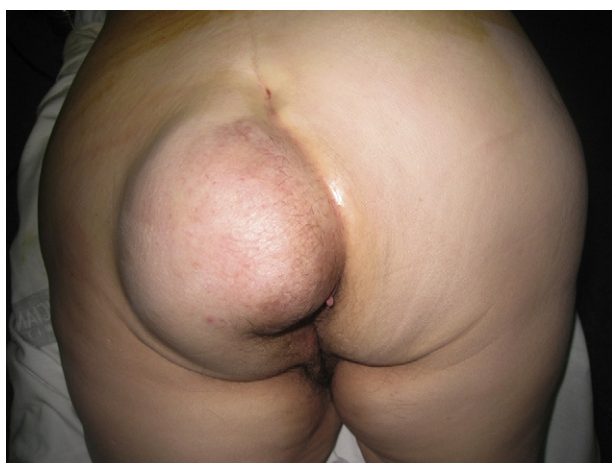

Figura 1

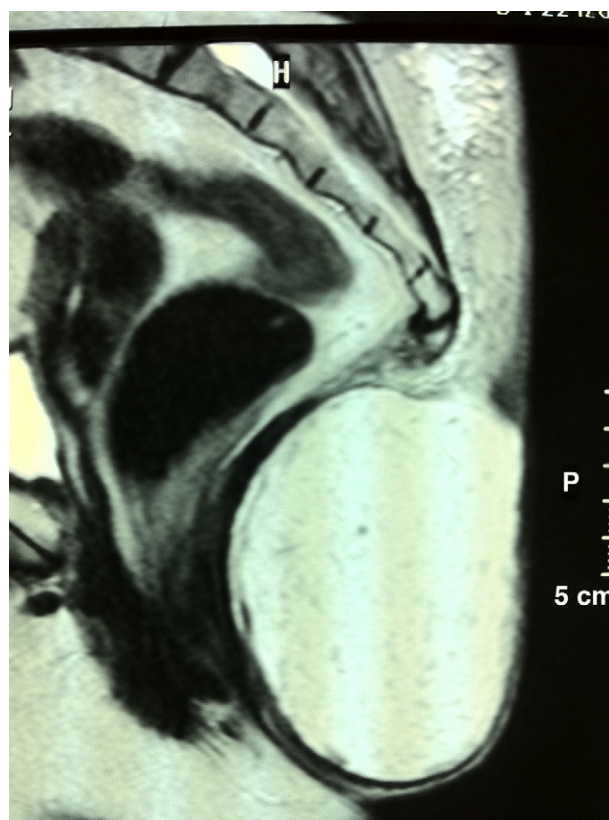

Figura 2

Mujer de 64 años con tumoración perineal de 20 años de evolución con crecimiento más evidente desde hace 6 meses. A la exploración se palpa masa blanda indurada, indolora y móvil de 15 cm de diámetro (fig. 1). Petición de RMN que informa de: tumoración ovalada de 15 cm de diámetro cráneo-caudal x 11 cm de diámetro antero-posterior bien definida, localizada por debajo de los músculos del suelo pélvico (fig. 2). Se realiza exéresis por vía perineal de tumoración de características macroscópicas quísticas. La anatomía patológica informó de quiste sebáceo mixto. Buena evolución postoperatoria y alta al tercer día.

* Autor para correspondencia.

Correo electrónico: Mara.goco@gmail.com (M.A. Gómez).

0009-739X/\$ – see front matter © 2011 AEC. Publicado por Elsevier España, S.L. Todos los derechos reservados.

doi:10.1016/j.ciresp.2011.06.010