

La imagen del mes

Hernia hiatal gigante con prolapso pancreático

Giant hiatal hernia with pancreatic prolapse

Gonzalo Martín Martín^{a,*}, Pere Planellas Giné^b, Ester Rovira Pujol^b y José Roig García^b^a Servicio de Cirugía General y del Aparato Digestivo, Consorcio Hospital General Universitario de Valencia, Valencia, España^b Unidad de Cirugía Esofagogástrica, Servicio de Cirugía General y del Aparato Digestivo, Hospital Universitario Doctor Josep Trueta, Girona, España

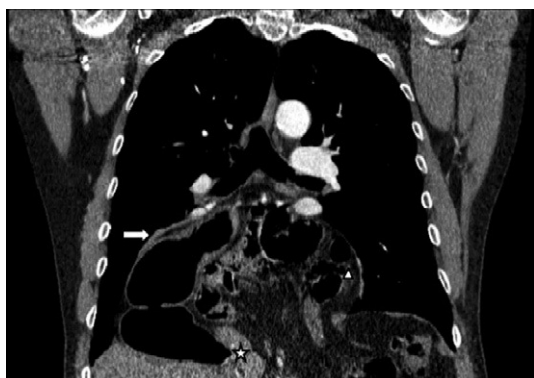

Figura 1



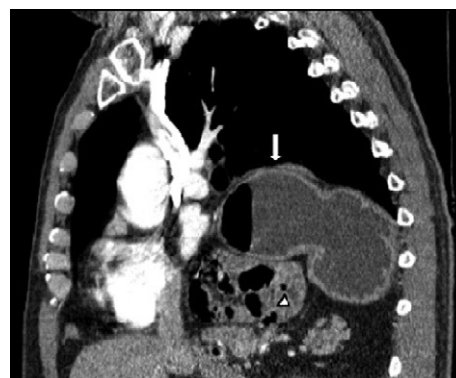

Figura 2

Varón de 68 años que consulta por cuadro de disnea, plenitud postprandial y vómitos en posos de café. La endoscopia muestra una hernia de hiato con lesión gastroduodenal tipo III de Forrest. En el TC se observa gran hernia hiatal que contiene todo el estómago (flecha), intestino delgado (triángulo) y cabeza pancreática (estrella). Se realiza abordaje laparoscópico con disección y descenso del saco peritoneal, cierre de pilares con puntos independientes y funduplicatura de Nissen. El postoperatorio es favorable y el alta hospitalaria se produce a las 72 horas. Actualmente el paciente está asintomático (figs. 1 y 2).

* Autor para correspondencia.

Correo electrónico: martin_martin_gonzalo@hotmail.com (G. Martín Martín).

0009-739X/\$ – see front matter © 2011 AEC. Publicado por Elsevier España, S.L. Todos los derechos reservados.

doi:10.1016/j.ciresp.2011.04.025