

## La imagen del mes

## Incarceración gástrica en eventración infraumbilical

## Gastric incarceration in an infraumbilical ventral hernia

Helena Subirana Magdaleno<sup>a,\*</sup>, Joaquim Robres Puig<sup>a</sup>, Nuria Farreras Catasús<sup>a</sup>  
y Benito Jesús Fontecha Gómez<sup>b</sup>

<sup>a</sup> Servicio de Cirugía General y del Aparato Digestivo, Hospital General de L'Hospitalet, Consorci Sanitari Integral, L'Hospitalet de Llobregat, Barcelona, España

<sup>b</sup> Servicio de Geriatria, Hospital Sociosanitari, Consorci Sanitari Integral, L'Hospitalet de Llobregat, Barcelona, España



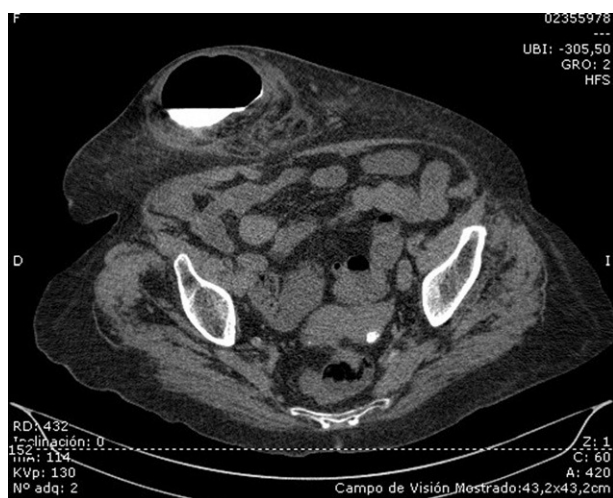

Figura 1

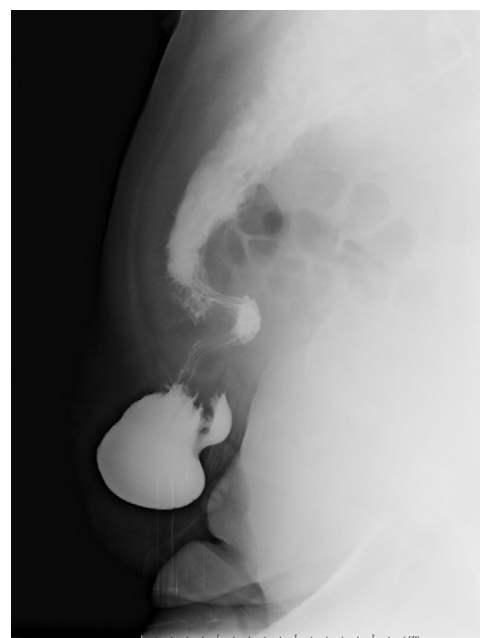

Figura 2

Paciente de 92 años, histerectomizada, que ingresa por presentar náuseas y vómitos de una semana de evolución. Exploración: eventración infraumbilical de gran tamaño.

Radiografía abdomen: nivel líquido en cámara gástrica. TAC abdominal: protusión de cuerpo y antro gástrico a través del orificio herniario (fig. 1), con discreta cantidad de líquido y grasa reticulada en el interior de la hernia.

TEGD: gran dilatación de fundus y cuerpo gástrico que se encuentran en región pélvica, con estenosis a nivel de antro sin apreciar progresión del contraste hacia duodeno. (fig. 2).

Intervención: estómago en eventración infraumbilical. Reducción y reparación laparoscópica.

\* Autor para correspondencia.

Correo electrónico: [Helena.Subirana@gmail.com](mailto:Helena.Subirana@gmail.com) (H. Subirana Magdaleno).

0009-739X/\$ – see front matter © 2011 AEC. Publicado por Elsevier España, S.L. Todos los derechos reservados.

doi:10.1016/j.ciresp.2011.04.005