

La imagen de mes

Cuerpo extraño inusual en pared torácica

An unusual foreign body in the thoracic wall

José Luis Recuero Díaz*, Jorge Hernández Ferrández, Patricia Menal Muñoz e Íñigo Royo Crespo

Servicio de Cirugía Torácica, H.U. Miguel Servet. y H.C.U. Lozano Blesa, Zaragoza, España

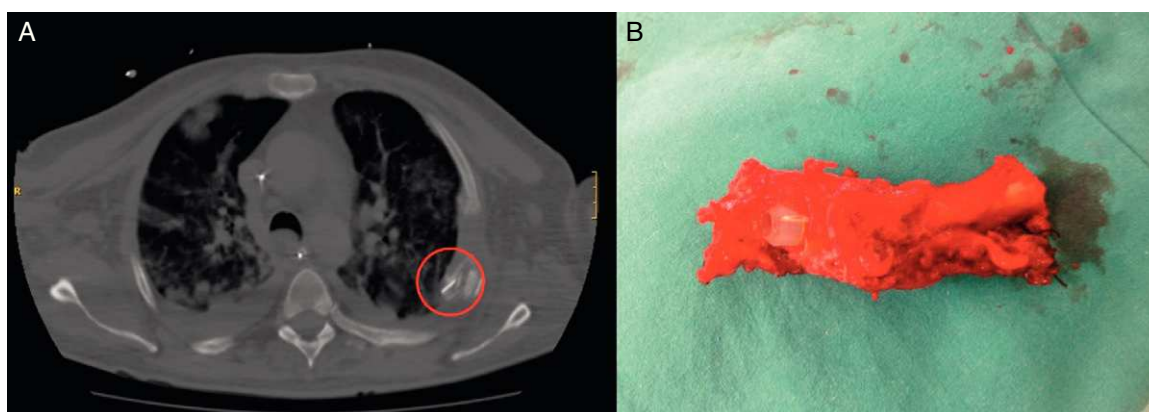

Figura 1

Los cuerpos extraños en pleura y pared torácica son una entidad poco frecuente. Presentamos el caso de un paciente que sufrió un traumatismo torácico por precipitación con fracturas costales múltiples izquierdas y hemoneumotórax ipsilateral.

Tras colocación y retirada de un drenaje torácico por parte del servicio de UCI, un fragmento quedó atrapado en el trayecto. En la TAC se observó su localización en pared torácica (fig. 1A, círculo).

Iniciada la cirugía para extracción por VATS, precisó conversión a minitoracotomía por no hallarlo intrapleuramente. En la figura 1B se aprecia el fragmento del drenaje englobado en el callo de fractura.

* Autor para correspondencia.

Correo electrónico: jl_recuero@hotmail.com (J.L. Recuero Díaz).

0009-739X/\$ – see front matter © 2010 AEC. Publicado por Elsevier España, S.L. Todos los derechos reservados.

doi:10.1016/j.ciresp.2011.01.023