

La imagen del mes

Hernia obturatriz incarcerada

Incarcerated obturator hernia

Laura Comín Novella^{a,*}, Mónica Oset García^a, José María del Val Gil^a y Eva Vilar Boncasa^b

^a Cirugía General y del Aparato Digestivo, Hospital General de Teruel Obispo Polanco, Teruel, España

^b Radiodiagnóstico, Hospital General de Teruel Obispo Polanco, Teruel, España

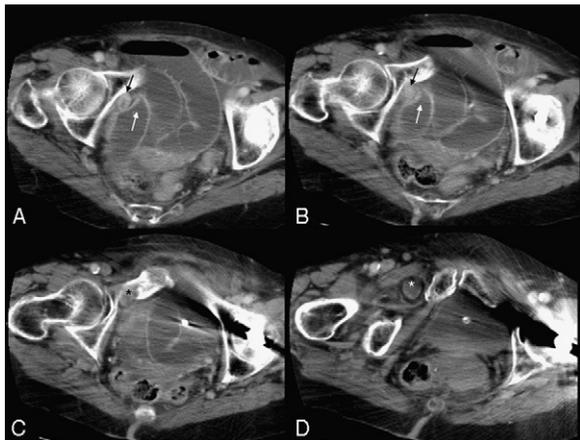

Figura 1

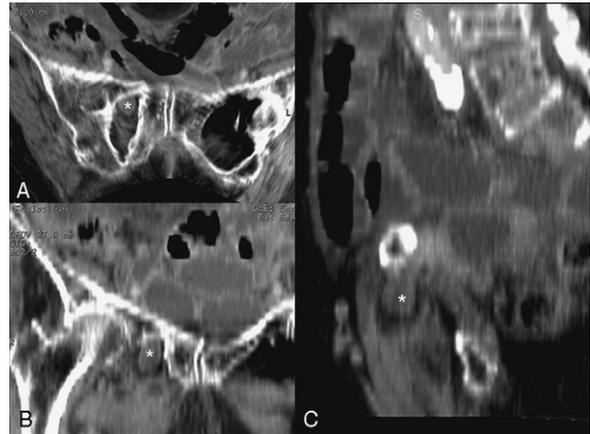

Figura 2

Mujer de 95 años, con vómitos, dolor abdominal y febrícula de 3 días. A la exploración no presenta hernias inguinales ni crurales. Se solicita una tomografía computarizada que objetiva una dilatación de intestino delgado hasta íleon distal que se introduce por el agujero obturatriz derecho (figs. 1 y 2). Se interviene de urgencias y se encuentra una dilatación de asas de intestino delgado hasta el íleon distal, que se introduce en el orificio obturador. Se intenta reducir la hernia y con las maniobras se perfora, realizando resección y anastomosis látero-lateral. Se realizó una herniorrafia con puntos sueltos de material irreabsorbible. La evolución fue favorable y la paciente fue dada de alta al séptimo día de la intervención.

* Autor para correspondencia.

Correo electrónico: licomin@salud.aragon.es (L. Comín Novella).

0009-739X/\$ – see front matter © 2010 AEC. Publicado por Elsevier España, S.L. Todos los derechos reservados.

doi:10.1016/j.ciresp.2010.09.017