

La imagen del mes

Eventración infraabdominal que contiene intestino delgado, grueso y quiste renal derecho

Lower abdominal incisional hernia containing small and large bowel and a right renal cyst

Antonio Serafín Valero Liñán*, Juan Luis Rueda Martínez,
Antonio Prat Calero y María Abad Martínez

Servicio de Cirugía General y del Aparato Digestivo, Complejo Hospitalario Universitario de Albacete, Albacete, España

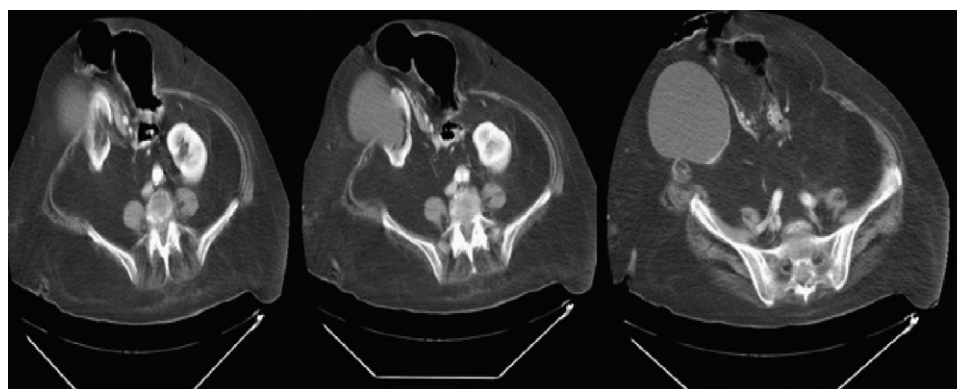

Figura 1

Mujer de 78 años de edad que acude a urgencias por presentar dolor abdominal tipo cólico de 12 horas de evolución sin presentar náuseas, vómitos ni cambios en el ritmo intestinal. Entre sus antecedentes destacaba obesidad mórbida e histerectomía. A la exploración física se observaba un abdomen globuloso con un gran defecto de pared abdominal anterior blando, depresible y no doloroso a la palpación. En la Rx de abdomen se observó abundante gas en asas intestinales sin niveles hidroaéreos. Se completó el estudio con TC abdominopélvica donde se confirma la existencia de una voluminosa eventración en línea media infraumbilical que contenía intestino delgado y grueso sin signos radiológicos de sufrimiento, así como un quiste cortical del riñón derecho (fig. 1). Ante la sospecha de cuadro suboclusivo se inicia tratamiento médico conservador evolucionando favorablemente en unas horas, por lo que fue dada de alta para seguir control en consultas externas de la unidad de pared abdominal.

*Autor para correspondencia.

Correo electrónico: aseravl@yahoo.es (A.S. Valero Liñán).