

## La imagen del mes

**Absceso pancreático gigante****Giant pancreatic abscess**

Guillermo Gonzalez Sanz \*, Alejandro Serrablo Requejo, Vicente Borrego Estella y Seft Saudi Moro

Unidad de Cirugía Hepatobiliopancreática, Servicio de Cirugía General y Aparato Digestivo, Hospital Universitario Miguel Servet, Zaragoza, España



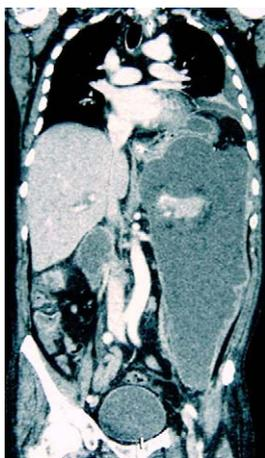

Figura 1

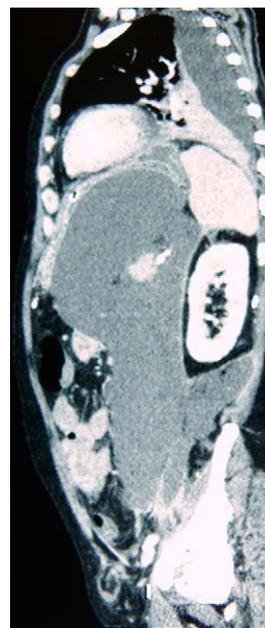

Figura 2

Varón de 56 años de edad, con antecedentes de enolismo, que consulta por cuadro de fiebre, dolor abdominal, vómitos y síndrome constitucional de 15 días de evolución. A la exploración, el abdomen estaba distendido y era difusamente doloroso. Se efectuó una tomografía computarizada en la que se observaba un derrame pleural izquierdo y una voluminosa colección retroperitoneal, desde el espacio subfrénico hasta la pelvis, que desplaza el cuerpo gástrico y el colon derecho. La colección englobaba el páncreas, que mantenía su estructura a nivel de la cola y el cuerpo, observando pequeñas colecciones en relación con la cabeza del páncreas (figs. 1 y 2), todo ello compatible con un absceso pancreático secundario a pancreatitis aguda.

\* Autor para correspondencia.

Correo electrónico: [cirugene@hotmail.com](mailto:cirugene@hotmail.com) (G. Gonzalez Sanz).

0009-739X/\$ – see front matter © 2009 AEC. Publicado por Elsevier España, S.L. Todos los derechos reservados.

doi:10.1016/j.ciresp.2009.09.007